

Alveolární výběžek



Alveolárním výběžkem se označuje *část horní či dolní čelisti*, v níž jsou zapuštěny zuby. Neustále podléhá remodelaci osteoklasty, osteoblasty a osteocyty a po ztrátě zubů dochází k jejímu ústupu. Alveolární kost končí u zdravého parodontu 1-2 mm od cemento-sklovinné hranice. V mezizubním prostoru má kost tvar pyramidy.



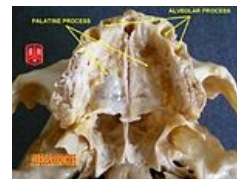

Alveolární výběžky

Odkazy

- SLEZÁK, Radovan. Preklinická parodontologie. 1. Hradec Králové : Nucleus HK, 2007. 84 s. ISBN 978-80-87009-18-5