

Musculus pectoralis minor

Začátek: 3.–5. žebro vpředu.

Úpon: processus coracoideus.

Inervace: nervus pectoralis medialis (C5).

Funkce:

- tah lopatky směrem dolů, dopředu doprovázený otáčením ramenního kloubu směrem dopředu,
- pomocný vdechový sval.

Odkazy

Související články

- Svaly hrudníku

Použitá literatura

- ČIHÁK, Radomír a Miloš GRIM. *Anatomie*. 2., uprav. a dopl vydání. Praha : Grada Publishing, 2002. 470 s. sv. 1. ISBN 80-7169-970-5.

musculus pectoralis minor

malý sval prsní



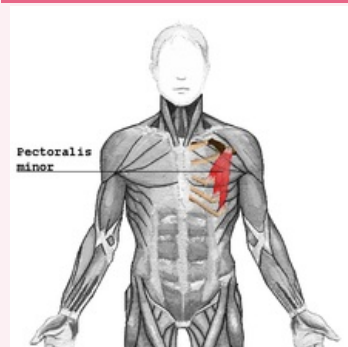

m. pectoralis minor

TA A04.4.01.006 (<https://i.faa.unifr.ch/Public/EntryPage/TA98%20Tree/Entity%20TA98%20EN/04.4.01.006%20Entity%20TA98%20EN.htm>)

Funkce tah lopatky směrem dolů, dopředu doprovázený otáčením ramenního kloubu směrem dopředu; pomocný vdechový sval

Inervace nervus pectoralis medialis

Začátek 3.–5. žebro vpředu

Úpon processus coracoideus