

Musculus supraspinatus

Začátek: fossa supraspinata scapulae.

Úpon: tuberculum majus humeri.

Inervace: nervus suprascapularis (C5).

Funkce: zevní rotace končetiny, pomocný sval při abdukci paže.

Cévní zásobení: a. suprascapularis

Odkazy

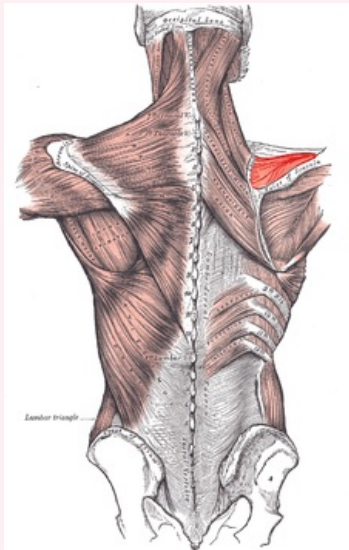
Související články

- Svaly ramenní a lopatkové

Použitá literatura

- ČIHÁK, Radomír a Miloš GRIM. *Anatomie*. 2., uprav. a dopl. vydání. Praha : Grada Publishing, 2002. 470 s. sv. 1. ISBN 80-7169-970-5.

musculus supraspinatus
sval nadhřebenový



musculus supraspinatus

TA	A04.6.02.006 (https://i.faa.unifr.ch/Public/EntryPage/TA98%20Tree/Entity%20TA98%20EN/04.6.02.006%20Entity%20TA98%20EN.htm)
Funkce	zevní rotace končetiny, abdukce paže
Inervace	nervus suprascapularis
Začátek	fossa supraspinata scapulae
Úpon	tuberculum majus humeri