Soubor:Rez ruka.jpg



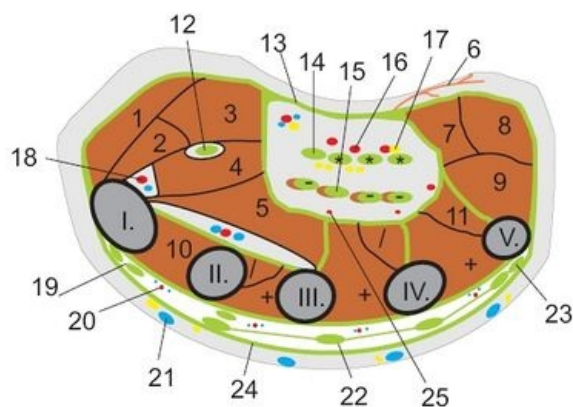

I. až V. = ossa metacarpalia I. – V.

1. m. abductor pollicis brevis
 2. m. opponens pollicis
 3. m. flexor pollicis brevis, caput superficiale
 4. m. flexor pollicis brevis, caput profundum
 5. m. adductor pollicis
 6. m. palmaris brevis
 7. m. flexor digiti minimi
 8. m. abductor digiti minimi
 9. m. opponens digiti minimi
 10. mm. interossei dorsales (4x, označeny s +)
 11. mm. interossei palmares (3x, označeny s /)
 12. šlacha m. flexor pollicis longus
 13. aponeurosis palmaris
 14. šlachy m. flexor digitorum superficialis (4x, označeny s *)
 15. šlachy m. flexor digitorum profundus + mm. lumbricales (4x, označeny s -)
 16. aa. digitales palmares communes (4x)
 17. nn. digitales palmares communes (4x)
 18. a. + v. princeps pollicis
 19. šlachy m. extensor pollicis longus et brevis
 20. a. + vv. metacarpales dorsales (4x)
 21. rete venosum dorsale manus, nn. digitales dorsales (4x)
 22. šlachy m. extensor digitorum (communis)
 23. šlacha m. extensor digiti minimi
 24. fascia dorsalis manus superficialis
 25. aa. metacarpales palmares (4x)
- nejsou označeny šlacha m. extensor indicis a fascia interossea palmaris et dorsalis

SECTION MANUS



This image can contain annotations.
Move the mouse over the image to display.
Size of this preview: 424 × 599 pixels.

Original file (554 × 783 pixels, file size: 218 KB, MIME type: image/jpeg)

 **Open in Media Viewer** 

Popis řez horní končetinou - ruka

Zdroj vlastní dílo

Datum 2010-03-28

Autor Malmstajn

Tento soubor podléhá licenci Creative Commons *Uvedte původ*** 3.0 Česko (<http://creativecommons.org/licenses/by/3.0/cz/deed.cs>)**

Dílo smíte:

- **Šířit** — kopírovat, distribuovat a sdělovat veřejnosti.
- **Upravovat** — pozměňovat, doplňovat, využívat celý nebo částečně v jiných dílech.
- **Využívat komerčně.**

Za těchto podmínek:

Licence




- **Uvedte původ** — Máte povinnost uvést údaje o autorovi a tomto díle způsobem, který stanovil autor nebo poskytovatel licence (ne však tak, aby vznikl dojem, že podporují vás nebo způsob, jakým dílo užíváte).

Toto shrnutí vyjadřuje v obecném jazyce základní podmínky licenčního ujednání Creative Commons (<https://creativecommons.org>), které je pro vás závazné v plném znění. Existenci zde uvedené verze licence ověřte pomocí zkoušky funkčnosti odkazu na ni (<http://creativecommons.org/licenses/by/3.0/cz/deed.cs>).

File history

Click on a date/time to view the file as it appeared at that time.

	Date/Time	Thumbnail	Dimensions	User	Comment
current	19:12, 28 March 2010		554 × 783 (218 KB)	Malmstajn (talk contribs)	{{Soubor popis = řez horní končetinou - ruka zdroj = {{vlastní dílo}} datum = 2010-03-28 autor = Uživatel:Malmstajn licence = {{cc by 3.0 cz}} }} Kategorie:Anatomie Kategorie:Obrázky

You cannot overwrite this file.

File usage

The following 2 pages use this file:

- Osteofasciální prostory horní končetiny
- Svaly horní končetiny

Metadata

This file contains additional information, probably added from the digital camera or scanner used to create or digitize it.

If the file has been modified from its original state, some details may not fully reflect the modified file.