

Třetí dolní stolička

Dolní zub moudrosti, šířka zubu 10 mm, délka kořene 11 mm, délka zubu 18 mm

Je velmi individuální tvarem zubní korunky, i počtem, tvarem a uspořádáním kořenů. Nejčastěji se vyskytuje čtyř až pětihrbolková varianta. Variabilita je i zařazování mezi pilířové zuby podle Voldřicha.

Korunka se tvarem může srovnávat s korunkou druhé dolní stoličky.

Kořeny jsou uloženy buď samostatně, nebo mohou být i srostlé. Bývá jich různý počet.

Vzhledem k nedostatku místa v dolní čelisti, nebo také sklonu zubního zárodku, způsobuje prořezávání dolního zubu moudrosti velmi často potíže označované jako *dentitio difficilis*.



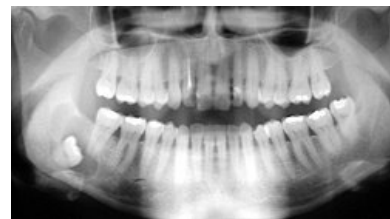

Neprořezaný třetí dolní pravý molár
(snímek OPG)

Odkazy

Související články

- Morfologie zubů

Použitá literatura

- JANSOVÁ, K a M EBER. *Preklinická stomatologie : I. část - morfologická*. 2., dopl vydání. Olomouc : Univerzita Palackého, 1996. 72 s. ISBN 80-7067-596-9.
- ČIHÁK, Radomír a Miloš GRIM. *Anatomie*. 2. upr. a dopl vydání. Praha : Grada Publishing, 2002. 470 s. sv. 2. ISBN 80-247-0143-X.