Štítná žláza / Thyroid gland - HE

Štítná žláza, HE 0,7x

Štítná žláza / Thyroid gland:



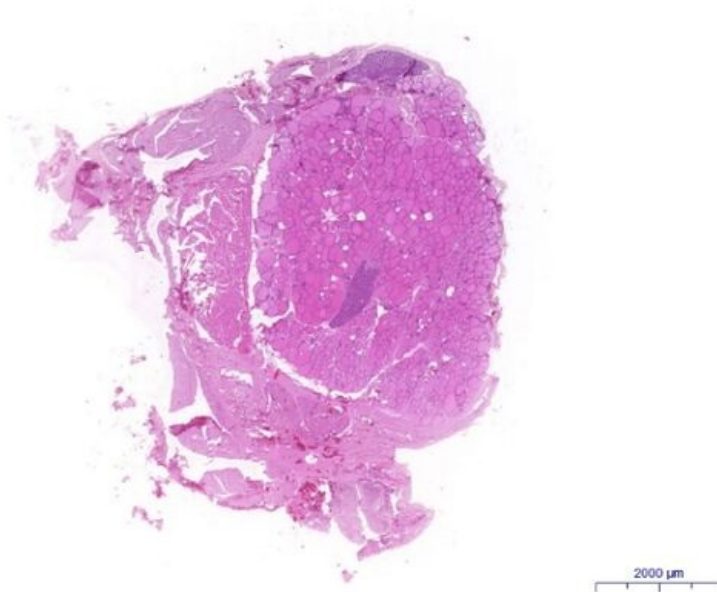

Štítná žláza, HE 5x



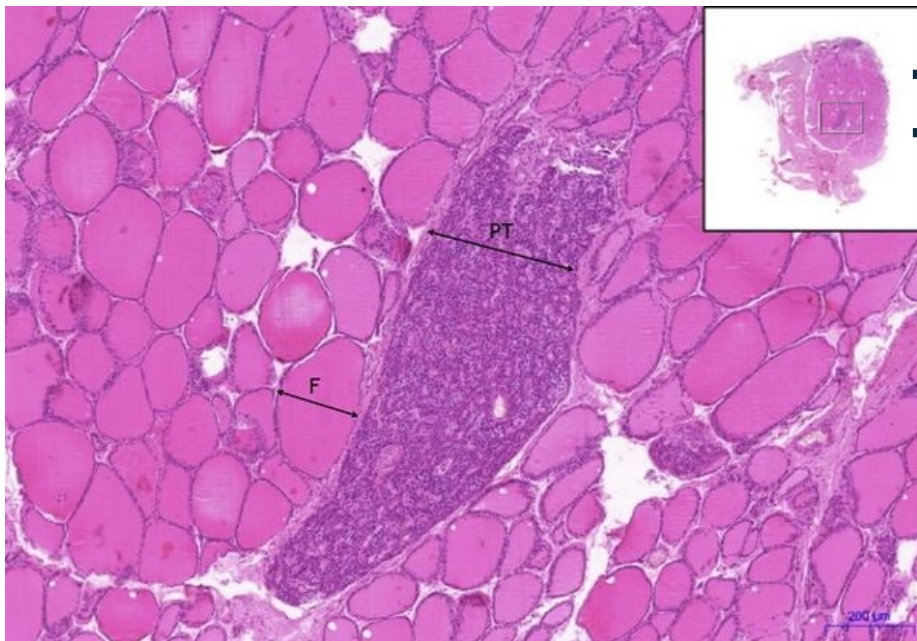

Štítná žláza / Thyroid gland:

- 1) PT - příštítné tělísko / glandulae parathyreoideae
- 2) F - folikul/follicle

Štítná žláza, HE 40x

Štítná žláza / Thyroid gland:

- 1) F - folikul/follicle
- 2) K - koloid/colloid
- 3) EK - kubický epitel / simple cuboidal epithelium (hypofunkční = nižší epitel)
- 4) IEFV - interfolikulární vazivo / interfollicular connective tissue



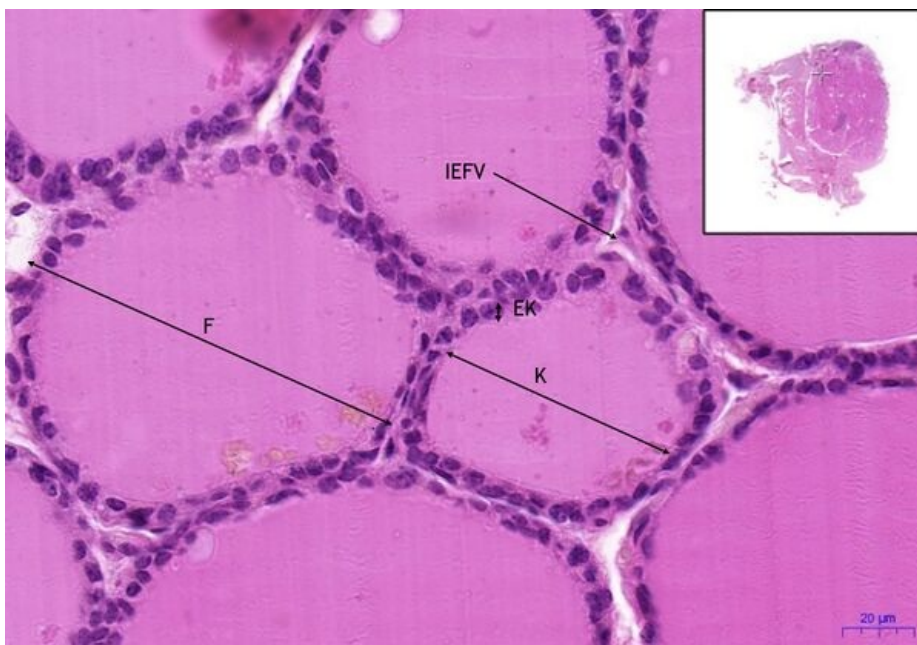

Štítná žláza, HE 40x



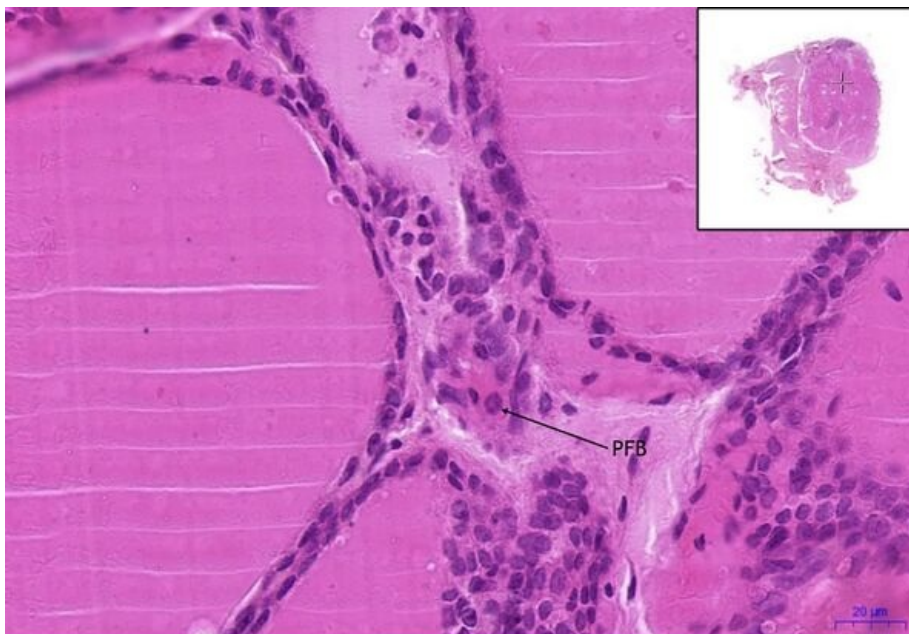

Štítná žláza / Thyroid gland:

- 1) PFB - parafolikulární buňky / parafollicular cells

Navigace

Navigace: Epitely / Epithelial tissue

← Preparát č. 2 | Seznam preparátů | Preparát č. 4 →

Navigace: Endokrinní systém / Endocrine system

← Preparát E3 | Seznam preparátů | Preparát E6 →