

# Bouchardovy uzly

Bouchardovy uzly jsou *deformace* **proximálních interfalangeálních kloubů** ruky (**PIP**). Podobně jako Heberdenovy uzly jsou klinickou a grafickou známkou osteoartrózy. Na rozdíl od nich se mohou vyskytovat také u revmatoidní artritidy jako korelát depozit protilátek v synoviální tekutině <sup>[1]</sup>.

## RTG nález

V korelaci s klinikou nacházíme kostěné uzly při okrajích **proximálních interfalangeálních kloubů** ruky – často jsou hmatné (mohou odpovídat osteofytům), ne vždy bolestivé. Jsou méně časté, než Heberdenovy uzly<sup>[1]</sup>.



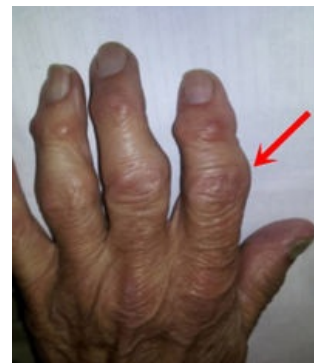

Bouchardovy uzly

## Odkazy

### Související články

- Heberdenovy uzly

### Reference

1. [ <https://radiopaedia.org/articles/bouchard-node> ] Radiopaedia



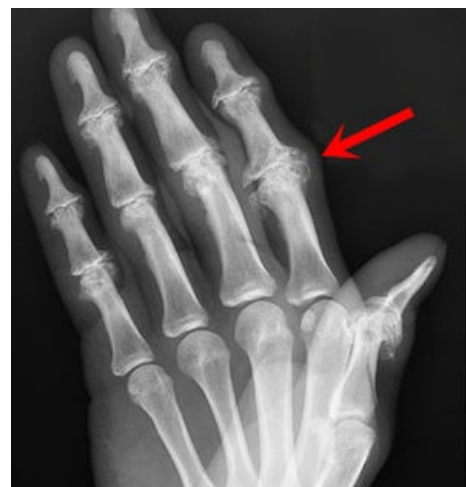

Bouchardovy uzly na prostém snímku rukou