

Celkové vyšetření obličeje

Facies febrilis

Nápadně lesklé oči a planoucí tváře. Výskyt při horečce.

Facies pallida

Tváře jsou bledé. Výskyt u sepse a revmatické horečky.

Facies myxoedematosa

Kůže má nažloutlou barvu a je těstovitě prosáklá. Je viditelný periorbitální edém. Snížená mimika. Můžeme pozorovat skvrnité zbarvení tváří a nosu.

Facies mitralis

Typický vzhled obličeje pro pacienty s mitrální stenózou. Kvůli hromadění neokysličené krve ve tkáních mají tváře až fialový vzhled.

Cushingoidní facies

Měsícovitý obličej, výrazně zakulacený. Na krku je výrazné ukládání tuku (*buffalo hump*).

 *Podrobnější informace naleznete na stránce Cushingův syndrom.*

Facies nephritica

- **kolorit obličeje:** bledě šedý až šedavě nažloutlý
- prosáklá víčka
- **výskyt:** při pokročilém CKD, RRT a Tx. ledviny

Facies acromegalica

Typický vzhled obličeje pro pacienta trpící **akromegalií**. Při otevření úst lze vidět **makroglosii**.

Facies Hippocratica

Studený pot, propadlé tváře a oči, výrazně špičatý nos. Vyskutekuje se například u vážných příhod břišní nebo přímo při umírání pacienta.



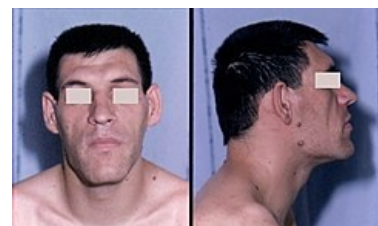

Facies acromegalica.

Odkazy

Související články

- Vyšetření lebky, nosu a uší
- Vyšetření krku

Použitá literatura