

Ewingův sarkom

Ewingův sarkom (EWS) patří mezi *sarkomy Ewingovy skupiny*: EWS, PNET (primitivní neuroektodermální tumor), Askinův tumor (Ewing na hrudní stěně).

Jedná se o 2. nejčastější maligní kostní nádor u dětí a adolescentů, nejvyšší výskyt v období 5–30 let. Časně metastazuje do plic.

Nejčastěji se vyvíjí v kostní dřeni diafýzy dlouhých kostí (hl. femur, tibia). Často imituje akutní osteomyelitidu, subfebrilii, leukocytózou, zvýšenou sedimentací, bolestivostí, vč. pozitivitu scintigrafie.

Klinický obraz: bolest, otok, patologická zlomenina.

Rentgenový obraz: osteolytické změny s permeativní destrukcí kosti + periostální reakcí.

Terapie: 1. neoadjuvantní CHT VIDE (vinCRISTine, iFOSFamide, DOXOrubicin, etoposide), 2. radikální chirurgická resekce, 3. intraoperační/následná RT, 4. adjuvantní CHT.

Prognóza: 5leté přežití 60–76% (bez metastáz).



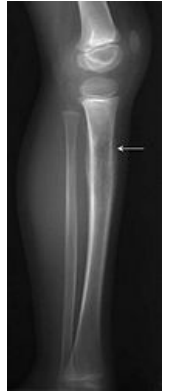

Ewingův sarkom tibiae



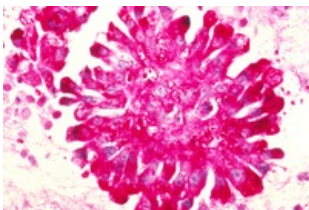

Buňky Ewingova sarkomu



Článek neobsahuje vše, co by měl.

Můžete se přidat k jeho autorům (https://www.wikiskripta.eu/index.php?title=Ewing%C5%AFv_sarkom&action=history) a jej.

O vhodných změnách se lze poradit v diskusi.

Odkazy

Související články

- Osteosarkom

Použitá literatura

- SOSNA, A., P. VAVŘÍK a M. KRBEC, et al. *Základy ortopedie*. 1. vydání. Praha : Triton, 2001. ISBN 80-7254-202-8.
- DUNGL, P., et al. *Ortopedie*. 1. vydání. Praha : Grada Publishing, 2005. ISBN 80-247-0550-8.
- GALLO, Jiří, et al. *Ortopedie pro studenty lékařských a zdravotnických fakult*. 1. vydání. Olomouc : Univerzita Palackého v Olomouci, 2011. ISBN 978-80-244-2486-6.