

# Galea aponeurotica



Jde o velikou šlachu na kalvě lebky, do které se upínají svaly klenby lebeční (m. epicranii), tj. m. occipitalis, m. frontalis a m. temporoparietalis. Pevně srůstá s kůží, ale spojení s periostem lebky je slabé, proto se dá od periostu lehko odtrhnout.

## Odkazy

### Související články

- Caput succedaneum
- svaly klenby lebeční

### Použitá literatura

- ČIHÁK, Radomír a Miloš GRIM. *Anatomie*. 2., uprav. a dopl. vydání. Praha : Grada Publishing, 2002. 470 s. sv. 2. ISBN 80-7169-970-5.



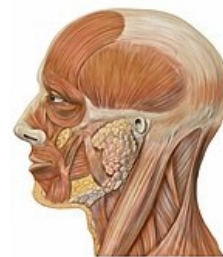

Galea aponeurotica a svaly, které se do ní upínají.