# Glandula sublingualis, detail (obrázek)

Klikatelné odkazy v obrázku!



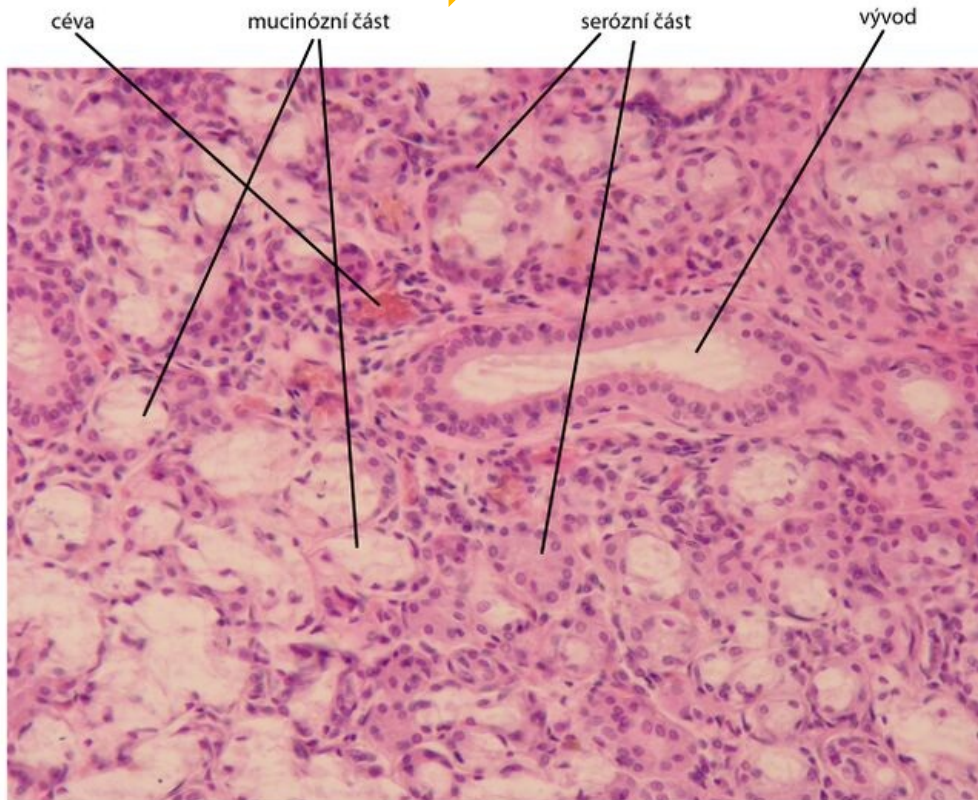

Gl. sublingualis - smíšená seromucinózní žláza - barveno H&E

Detailní zobrazení gl. sublingualis