

Jechův symptom

Objemný hematoma skrotá při traumatické ruptuře spony pánevní. [zdroj?]



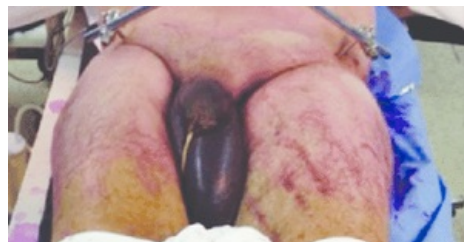

Objemný skrotální hematoma