

Kategorie:Peroperační fotografie

Media in category "Peroperační fotografie"

The following 15 files are in this category, out of 15 total.



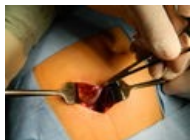

Akutní appendicit...
3,264 × 2,448;
1.59 MB



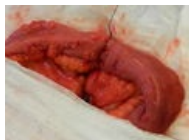

Anastomóza tenk...
3,264 × 2,448;
1.74 MB



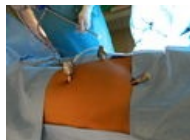

Laparoskopie.JPG
3,264 × 2,448;
1.71 MB



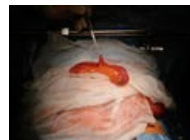

Meckelův diverti...
3,264 × 2,448; 1.7
MB



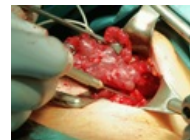

Monitoring n. lar...
800 × 600; 757 KB



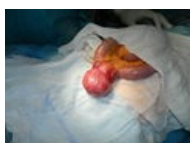

Nádor tenkého st...
3,264 × 2,448;
1.67 MB



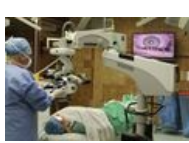

OcniIMG 0324.jpg
640 × 427; 172 KB



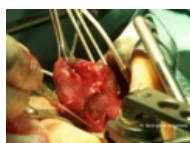

Operace štítné žl...
800 × 600; 872 KB



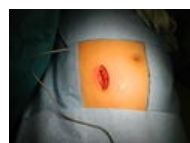

Pararektální řez.J...
3,264 × 2,448;
1.72 MB



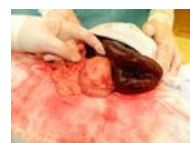

Segmentální gan...
3,264 × 2,448;
1.71 MB



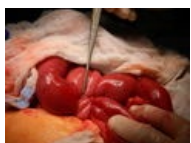

Strangulační ileu...
3,264 × 2,448;
1.67 MB



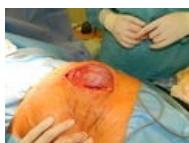

Střední laparoto...
3,264 × 2,448;
1.82 MB



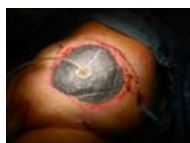

VAC systém.JPG
3,264 × 2,448;
1.76 MB



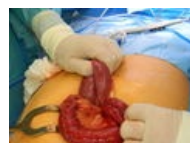

Volvulus tenkého...
3,264 × 2,448;
1.79 MB



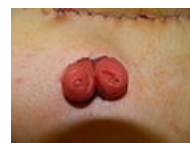

Williamsova ileos...
3,264 × 2,448;
1.73 MB