Modul OZPP - Praktikum č. 11

Přehled



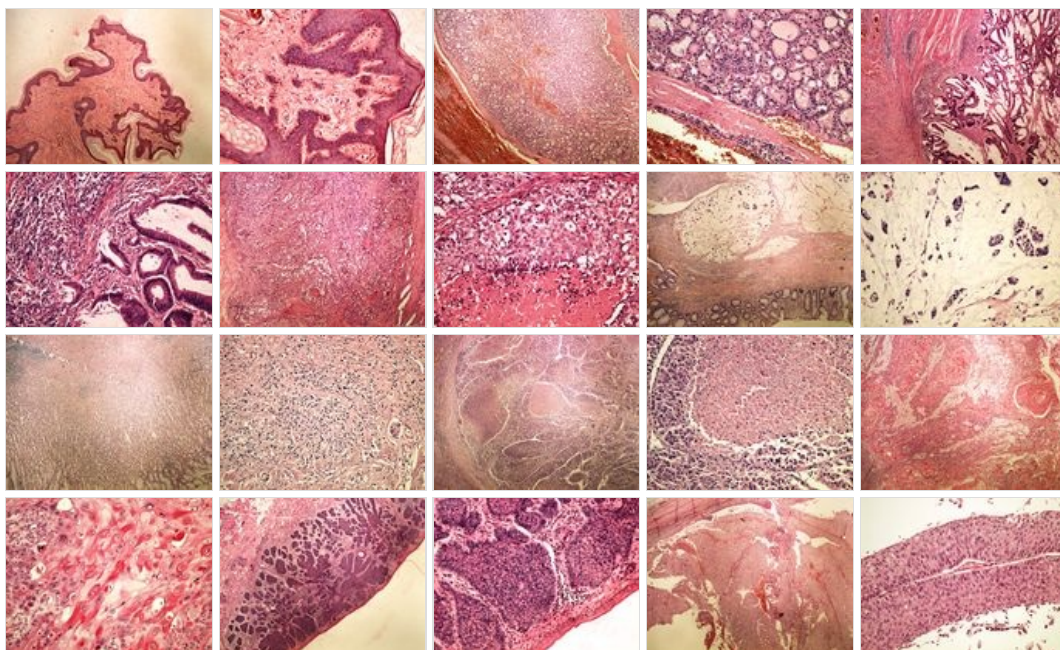

Preparát č.1 a č.2 - fibroepiteliální polyp



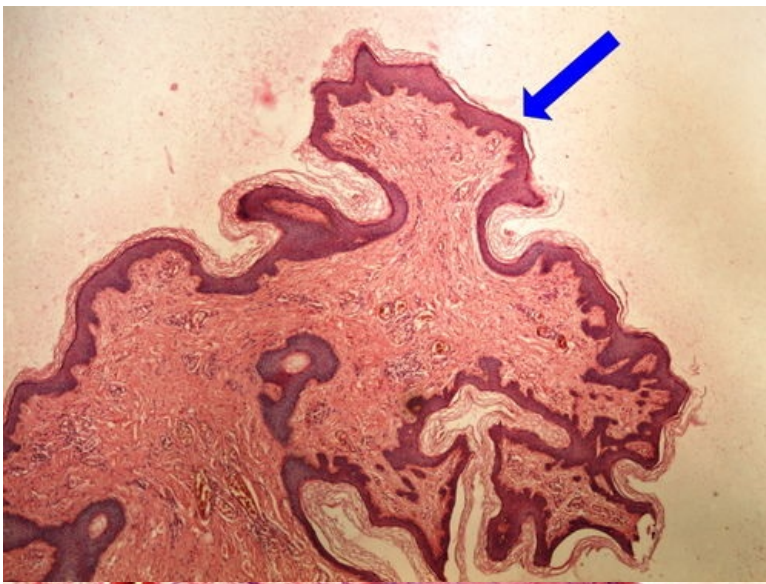

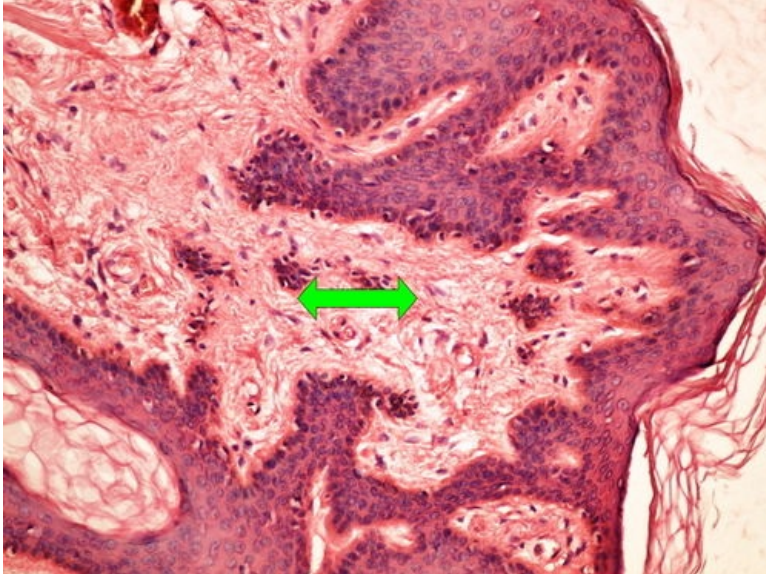

Struktury

[Expand]

Preparát č.3 a č.4 - folikulární adenom štítné žlázy



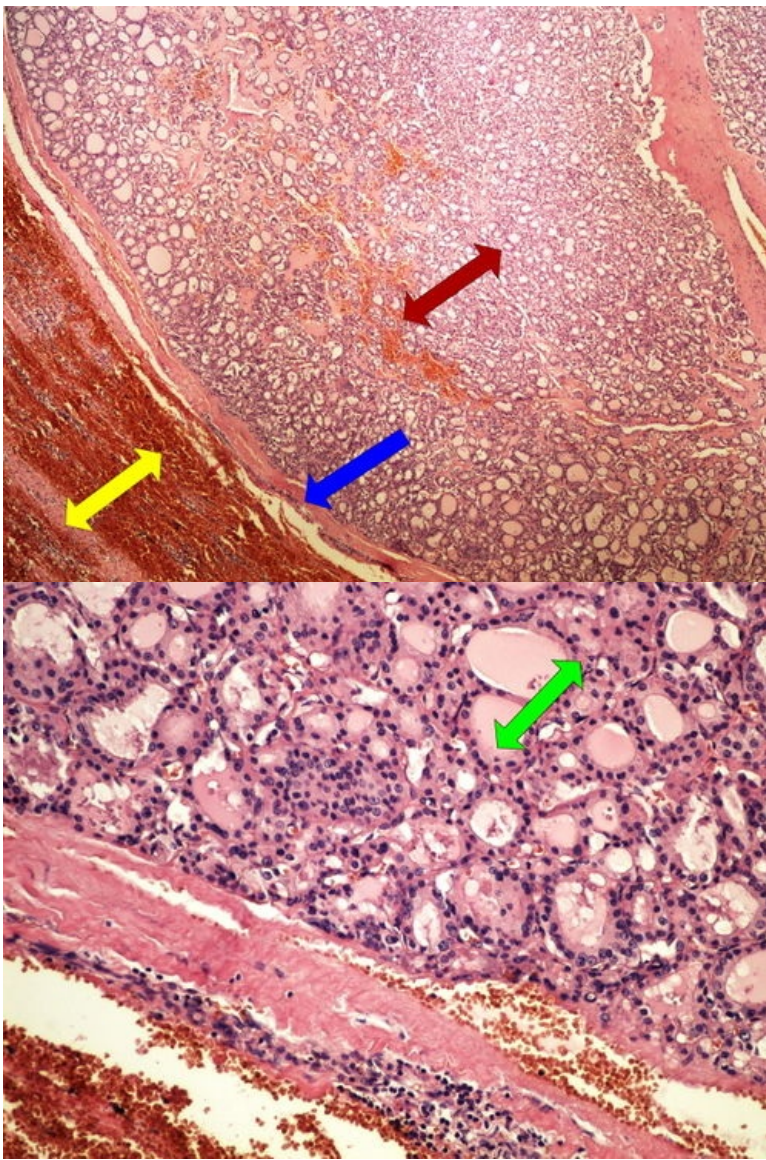

Struktury

[Expand]

Preparát č.5 a č.6 - tubulární adenokarcinom



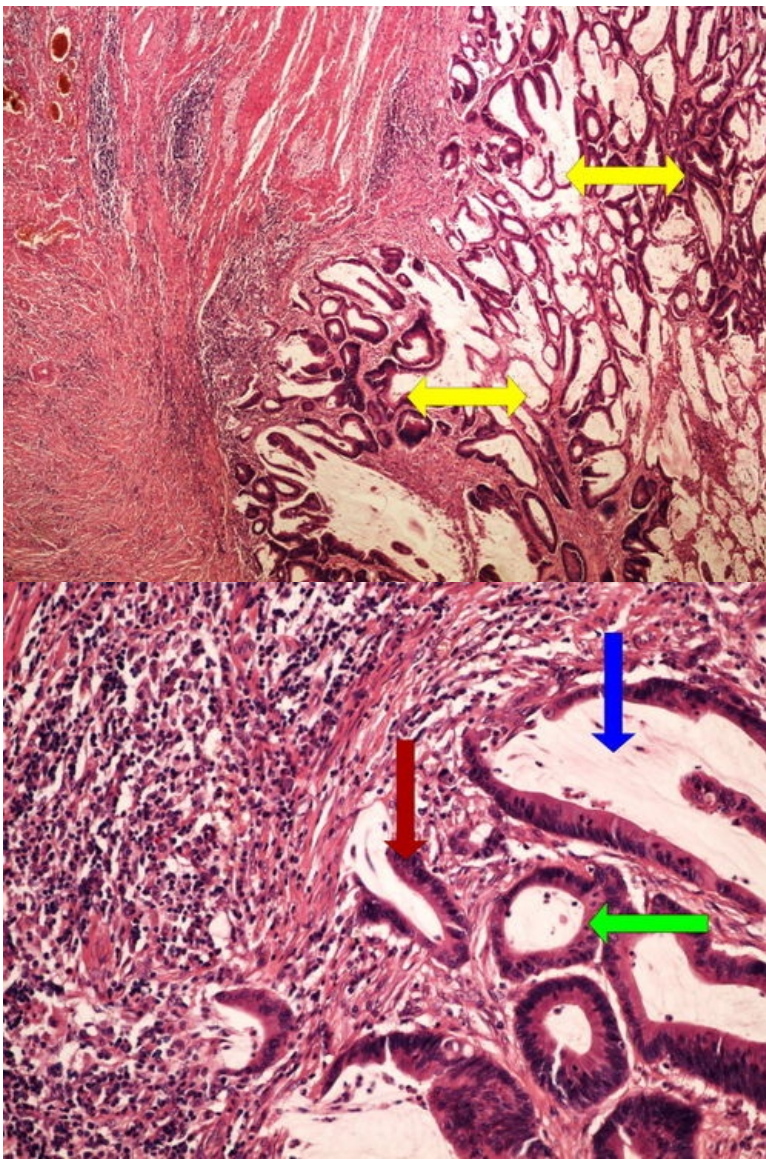

Struktury

[Expand]

Preparát č.7 a č.8 - solidní adenokarcinom



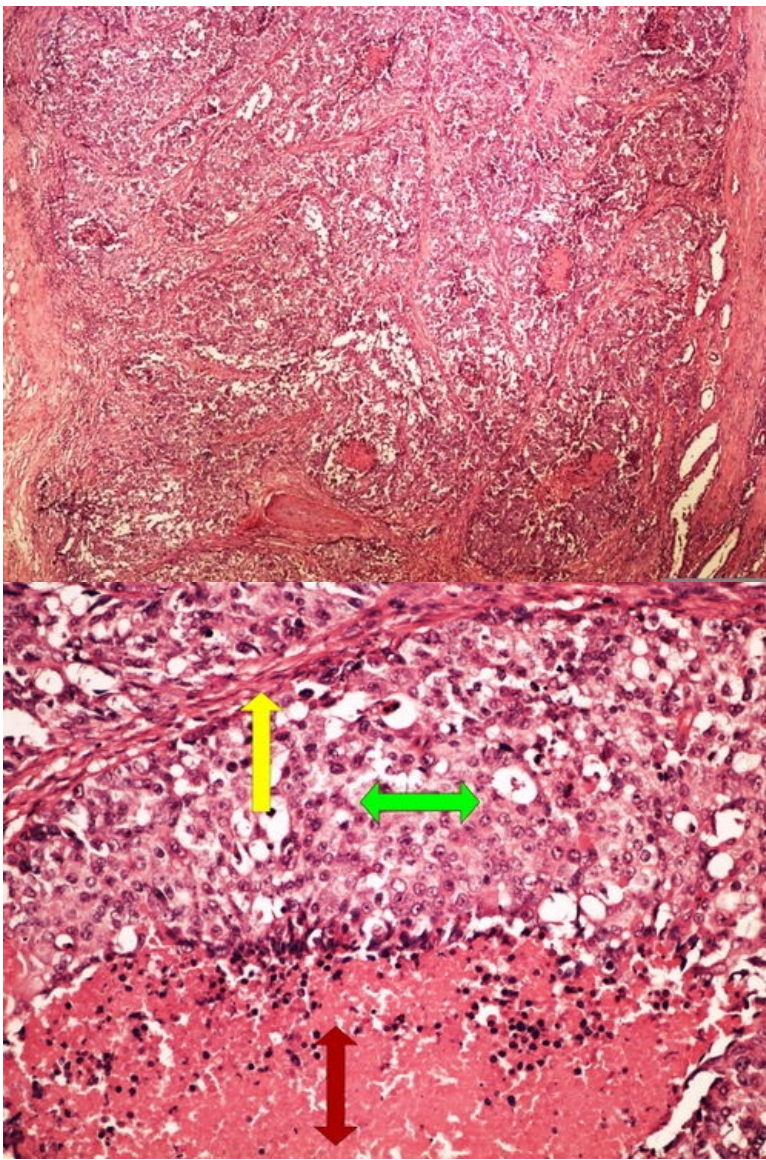

Struktury

[Expand]

Preparát č.9 a č.10 - gelatinósní karcinom



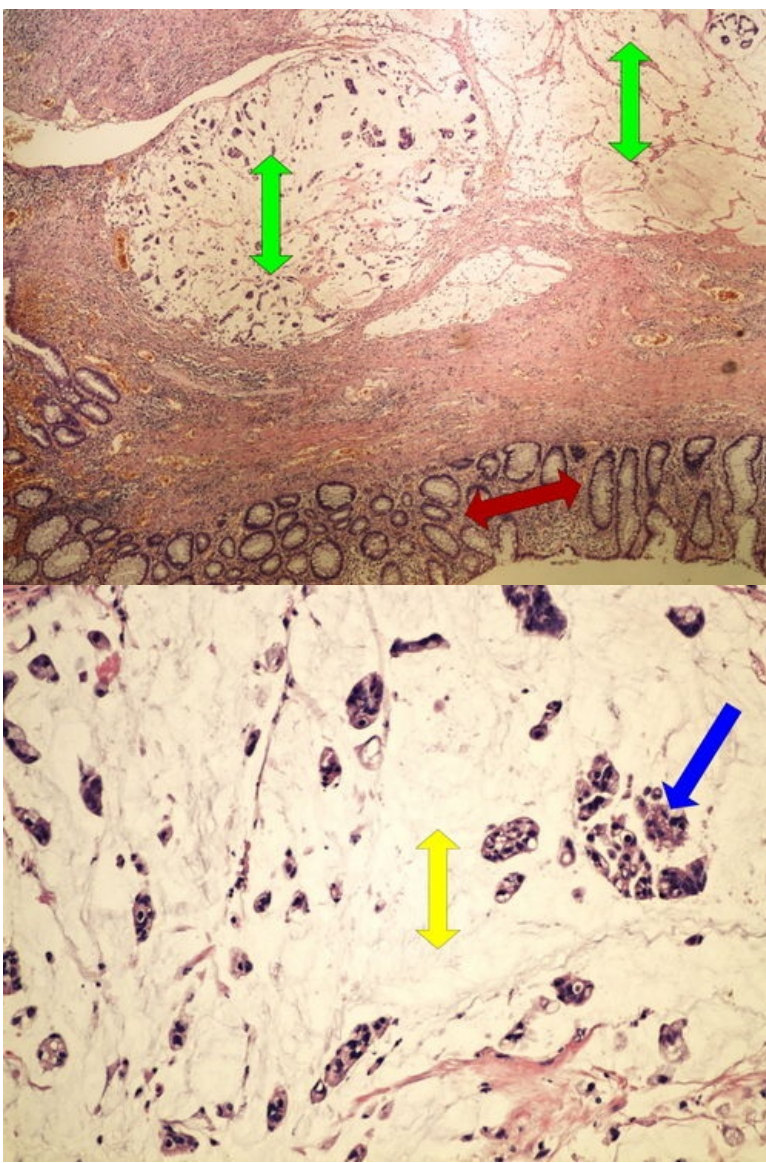

Struktury

[Expand]

Preparát č.11 a č.12 - difúzní adenokarcinom



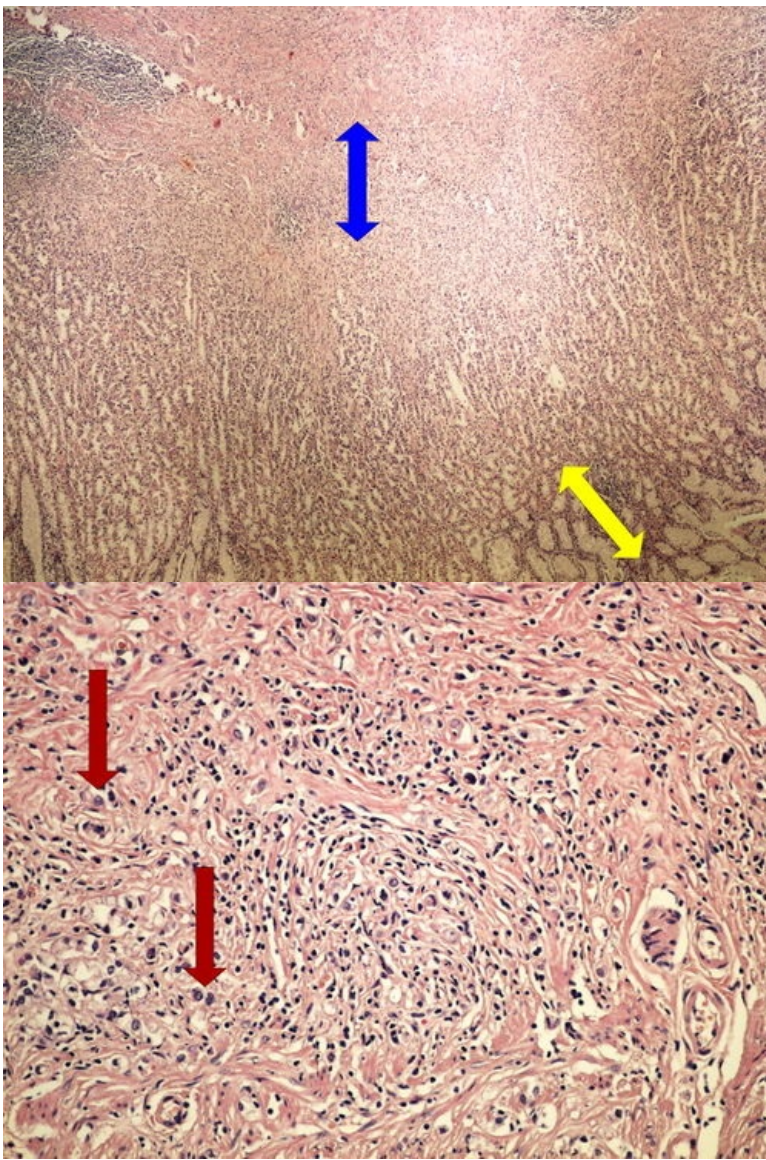

Struktury

[Expand]

Preparát č.13 a č.14 - hepatocelulární karcinom



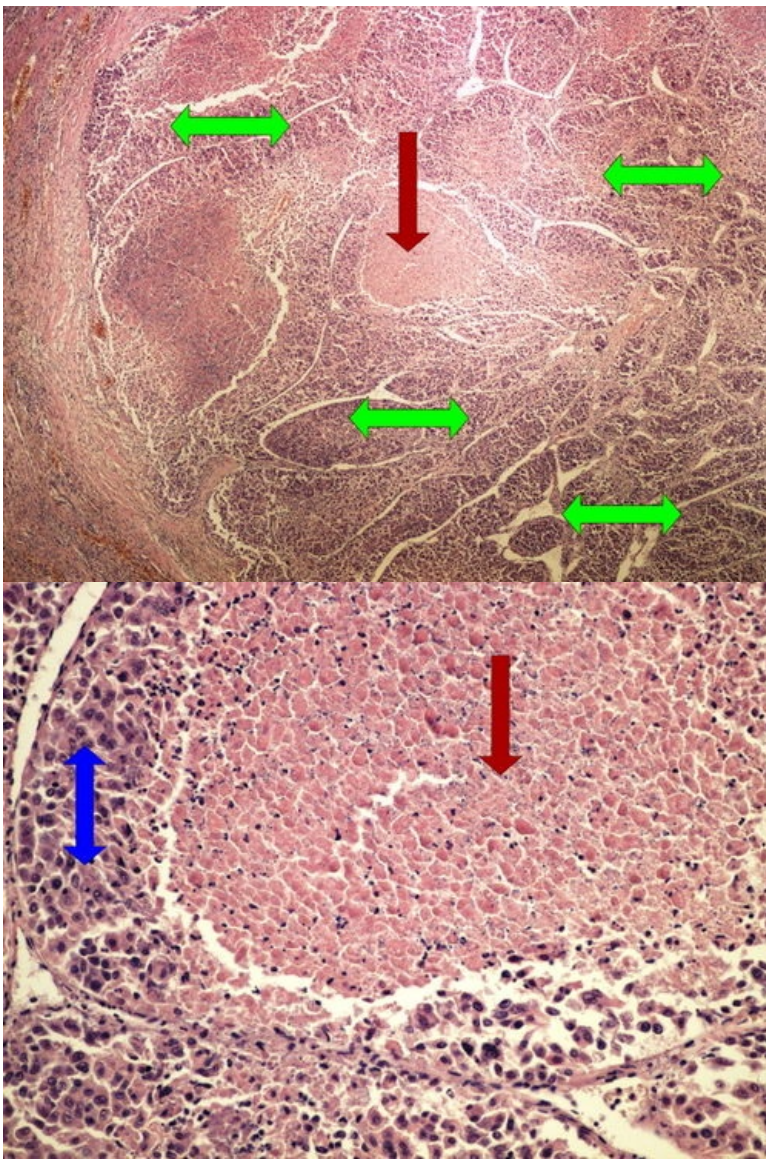

Struktury

[Expand]

Preparát č.15 a č.16 - dlaždicový karcinom



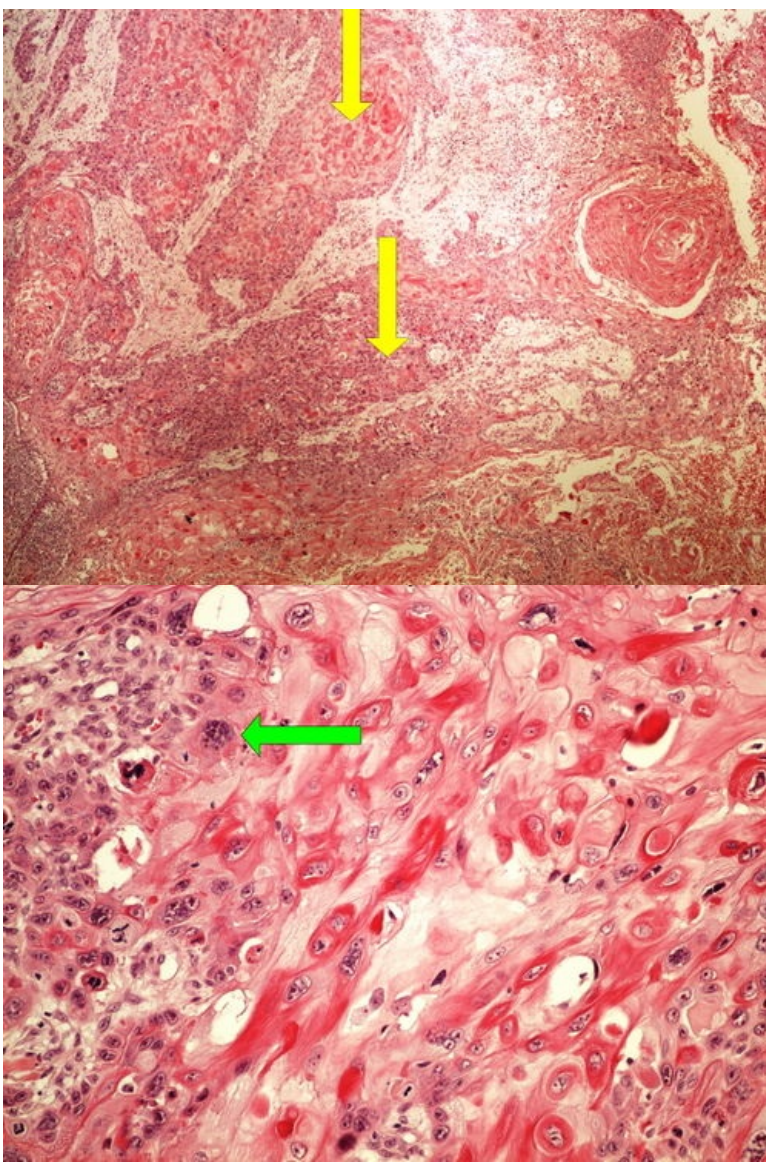

Struktury

[Expand]

Preparát č.17 a č.18 - basaliom



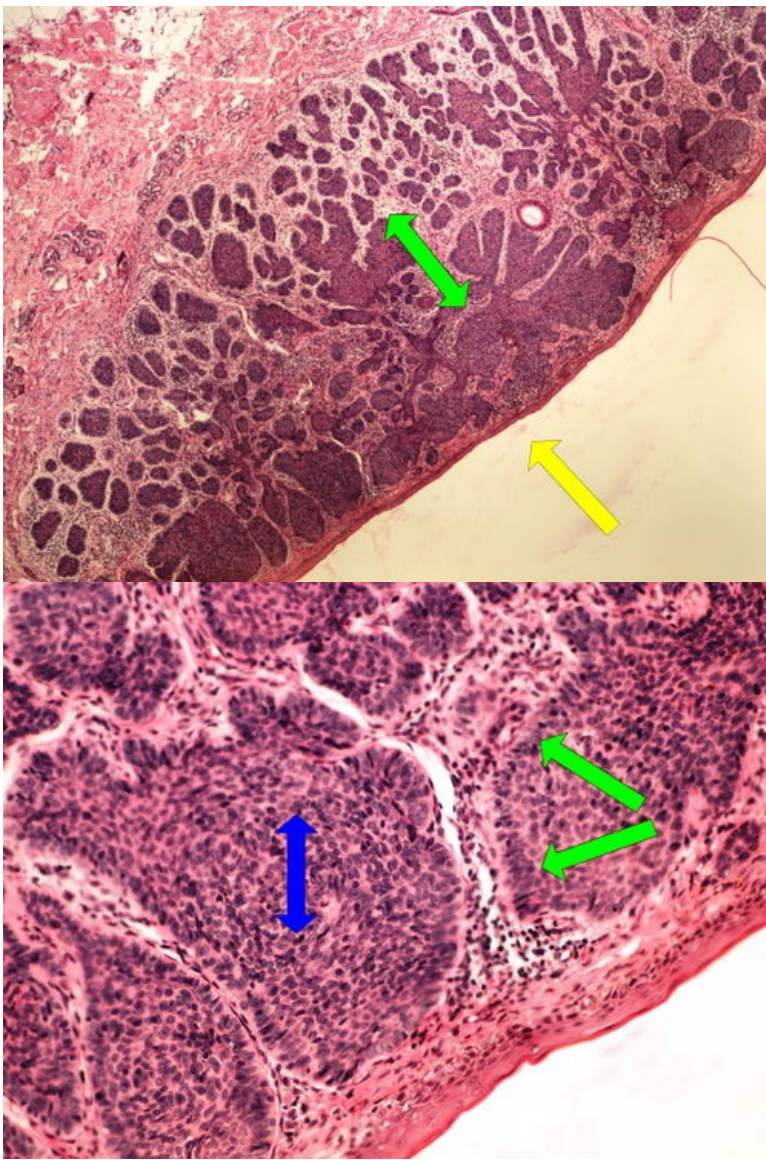

Struktury

[Expand]

Preparát č.19 a č.20 - uroteliální papilokarcinom



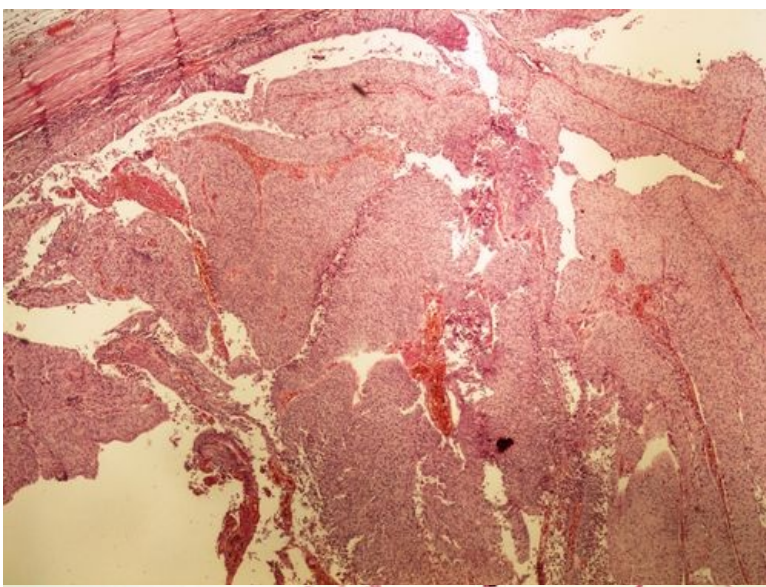

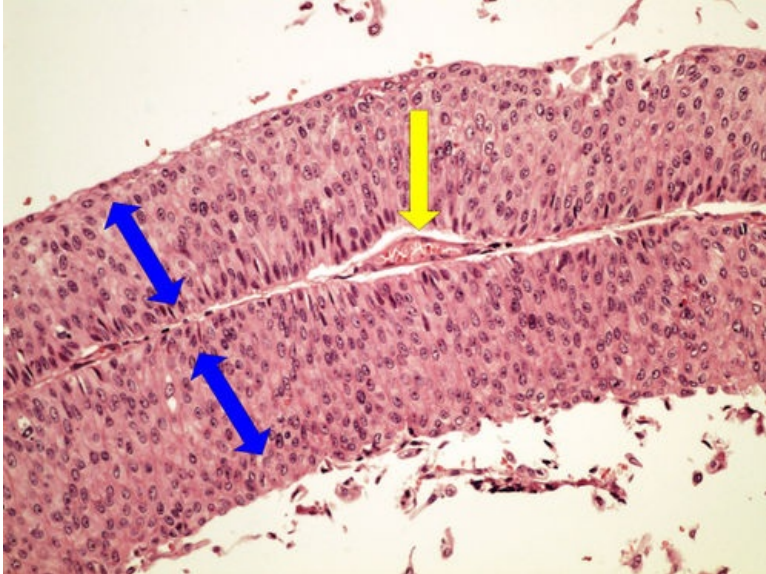

Struktury

[\[Expand\]](#)

Odkazy

Navigace

[← Praktikum č. 10](#)

Modul Obecné základy
patologie a patofyziologie (3.
LF UK)

[Praktikum č. 12 →](#)