Mužské pohlavní ústrojí

- Varle
- Scrotum
- Nadvarle
- Ductus deferens
- Glandulae vesiculosae
- Prostata
- Penis



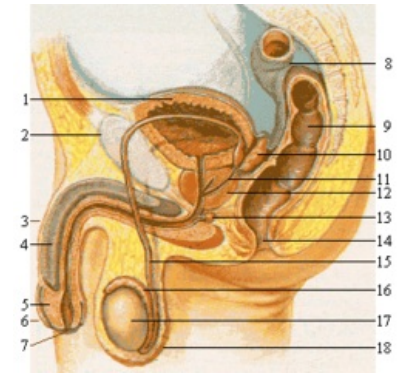

Mužské pohlavní ústrojí