

# Musculus abductor pollicis longus

## Začátek:

- zadní strana ulny,
- zadní strana radia,
- membrana interossea.

**Úpon:** baze palcového metakarpu.

**Inervace:** nervus radialis (ramus profundus).

**Funkce:** abdukce palce.

## Odkazy

### Použitá literatura

- ČIHÁK, Radomír. *Anatomie 1*. 2. vydání. Praha : Grada, 2001. 497 s. ISBN 80-7169-970-5.

## musculus abductor pollicis longus

dlouhý odtahovač palce



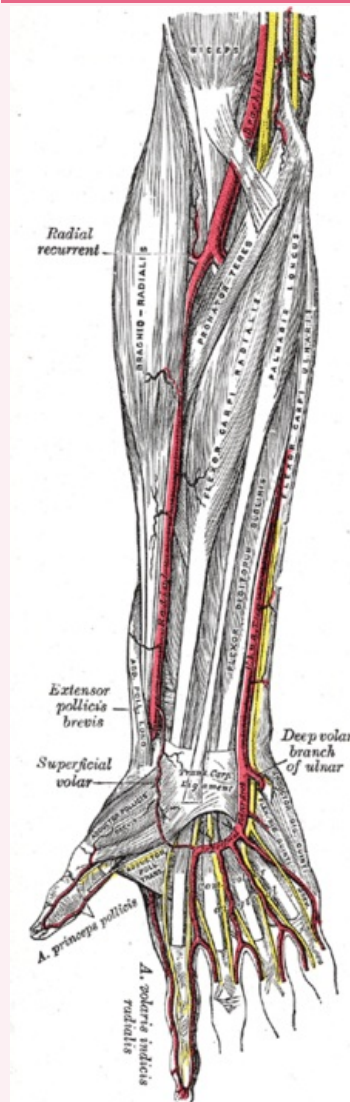

*musculus abductor pollicis longus (na obrázku nejvíce vlevo)*

<b>TA</b>	A04.6.02.049 ( <a href="http://ifaa.unifr.ch/Public/EntryPage/TA98%20Tree/Entity%20TA98%20EN/04.6.02.049%20Entity%20TA98%20EN.htm">http://ifaa.unifr.ch/Public/EntryPage/TA98%20Tree/Entity%20TA98%20EN/04.6.02.049%20Entity%20TA98%20EN.htm</a> )
<b>Funkce</b>	abdukce palce
<b>Inervace</b>	nervus radialis
<b>Začátek</b>	zadní strana ulny, zadní strana radia, membrana interossea
<b>Úpon</b>	baze palcového metakarpu
<b>Antagonista</b>	musculus abductor pollicis longus

