

Musculus adductor brevis

Začátek: ramus inferior ossis pubis.

Úpon: labium mediale lineae asperae.

Inervace: n. obturatorius (r. anterior).

Funkce: addukce, flexe, zevní rotace v kyčelním kloubu.

Odkazy

Použitá literatura

- ČIHÁK, Radomír a Miloš GRIM. *Anatomie*. 2., uprav. a dopl. vydání. Praha : Grada Publishing, 2002. 470 s. sv. 1. ISBN 80-7169-970-5.
- VIGUÉ, Jordi. *Atlas lidského těla*. 3. vydání. Čestlice : Rebo, 2007. ISBN 978-80-7234-881-7.

musculus adductor brevis

krátký přitahovač



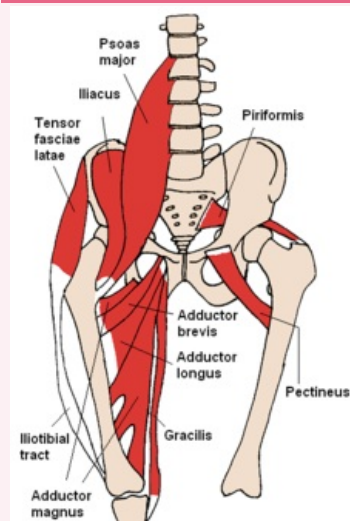

musculus adductor brevis

TA A04.7.02.027 (<https://ifaa.unifr.ch/Public/EntryPage/TA98%20Tree/Entity%20TA98%20EN/04.7.02.027%20Entity%20TA98%20EN.htm>)

Funkce addukce, flexe, zevní rotace v kyčelním kloubu

Inervace n. obturatorius

Začátek ramus inferior ossis pubis

Úpon labium mediale lineae asperae