

# Musculus coracobrachialis

**Začátek:** *processus coracoideus scapulae*.

**Úpon:** v pokračování *crista tuberculi minoris humeri*.

**Inervace:** *n. musculocutaneus* (C6 a C7).

**Funkce:** pomocná addukce a pomocná ventrální flexe ramenního kloubu.

**Krvení:** *a. circumflexa humeri cranialis*

## Odkazy

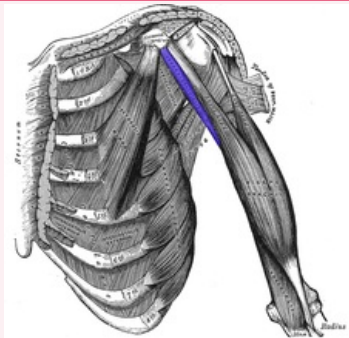
### Související články

- Svaly paže

### Použitá literatura

- ČIHÁK, Radomír a Miloš GRIM. *Anatomie*. 2., uprav. a dopl vydání. Praha : Grada Publishing, 2002. 470 s. sv. 1. ISBN 80-7169-970-5.

**musculus coracobrachialis**  
vnitřní sval pažní, sval hákový



*Musculus coracobrachialis*

**TA** A04.6.02.017 (<https://i.faa.unifr.ch/Public/EntryPage/TA98%20Tree/Entity%20TA98%20EN/04.6.02.017%20Entity%20TA98%20EN.htm>)

**Funkce** pomocná addukce a pomocná ventrální flexe ramenního kloubu

**Inervace** *n. musculocutaneus*

**Začátek** *processus coracoideus scapulae*

**Úpon** v pokračování *crista tuberculi minoris humeri*