

# Musculus deltoideus

**Začátek:** zevní dvě třetiny *spina scapulae* (*pars spinalis*), *acromion* (*pars acromialis*), zevní konec *claviculy* (*pars clavicularis*).

**Úpon:** *tuberositas deltoidea humeri*.

**Inervace:** *nervus axillaris* (C5, C6).

**Funkce:**

- předpažení, upažení, zapažení (dle začátku);
- udržuje klidovým napětím hlavici *humeru* v jamce ramenního kloubu.

## Odkazy

## Reference

## Použitá literatura

- ČIHÁK, Radomír a Miloš GRIM. *Anatomie*. 2., uprav. a dopl vydání. Praha : Grada Publishing, 2002. 470 s. sv. 1. ISBN 80-7169-970-5.

### musculus deltoideus

sval deltový



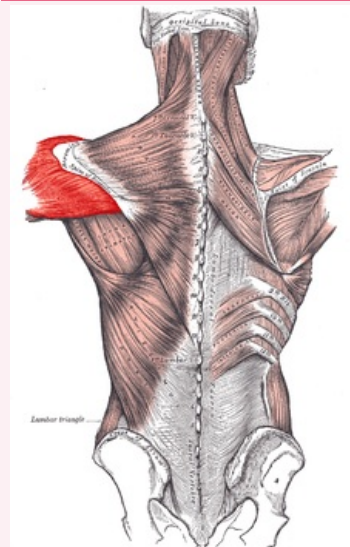

*musculus deltoideus*

**TA** A04.6.02.002 (<https://i.faa.unifr.ch/Public/EntryPage/TA98%20Tree/Entity%20TA98%20EN/04.6.02.002%20Entity%20TA98%20EN.htm>)

**Funkce** předpažení, upažení, zapažení, udržuje hlavici humeru v jamce ramenního kloubu

**Inervace** nervus axillaris

**Začátek** spina scapulae, acromion, clavicula

**Úpon** tuberositas deltoidea humeri