

# Musculus extensor carpi radialis longus

**Začátek:** *crista supracondylaris lateralis humeri*.

**Úpon:** baze 2. metakarpu.

**Inervace:** *nervus radialis (ramus superficialis)*.

**Funkce:** extenze a radiální dukce zápěstí.

## Odkazy

### Použitá literatura

- ČIHÁK, Radomír. *Anatomie 1*. 2. vydání. Praha : Grada, 2001. 497 s. ISBN 80-7169-970-5.

### musculus extensor carpi radialis longus

dlouhý zevní natahovač zápěstí



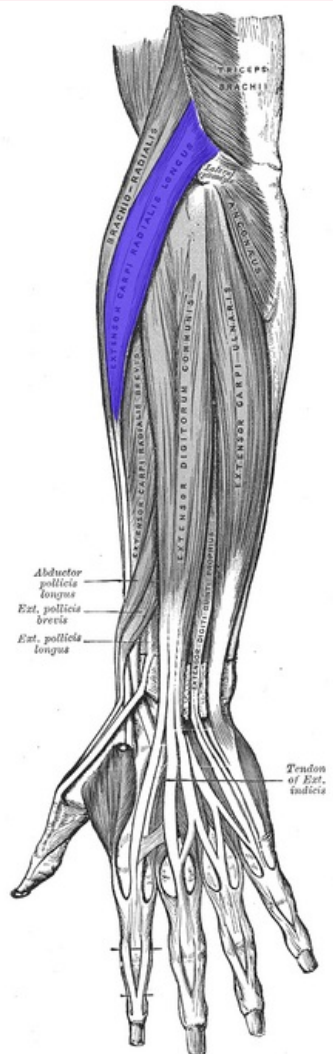

*musculus extensor carpi radialis longus*

**TA** A04.6.02.040 (<https://i.faa.unifr.ch/Public/EntryPage/TA98%20Tree/Entity%20TA98%20EN/04.6.02.040%20Entity%20TA98%20EN.htm>)

**Funkce** extenze a radiální dukce zápěstí

**Inervace** *nervus radialis*

**Začátek** *crista supracondylaris lateralis humeri*

**Úpon** baze 2. metakarpu