

# Musculus extensor indicis

**Začátek:** zadní strana ulny.

**Úpon:** aponeurosa ukazováku (většinou distální článek).

**Inervace:** nervus radialis (ramus profundus).

**Funkce:** extense 2. prstu.

## Odkazy

### Použitá literatura

- ČIHÁK, Radomír. *Anatomie 1*. 2. vydání. Praha : Grada, 2001. 497 s. ISBN 80-7169-970-5.

### musculus extensor indicis

natahovač ukazováku



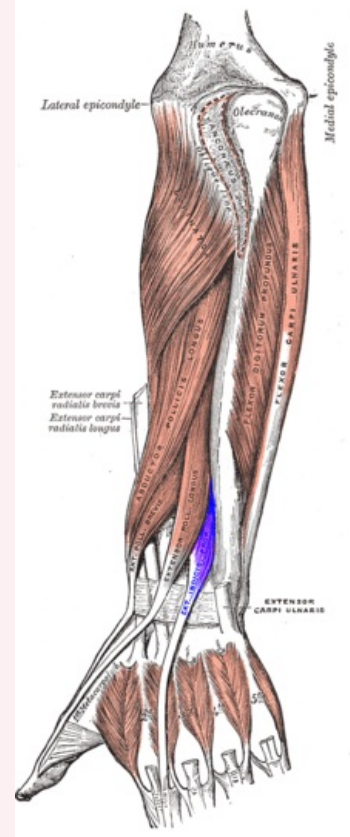

*musculus extensor indicis*

<b>TA</b>	A04.6.02.052 ( <a href="http://ifaa.unifr.ch/Public/EntryPage/TA98%20Tree/Entity%20TA98%20EN/04.6.02.052%20Entity%20TA98%20EN.htm">http://ifaa.unifr.ch/Public/EntryPage/TA98%20Tree/Entity%20TA98%20EN/04.6.02.052%20Entity%20TA98%20EN.htm</a> )
<b>Funkce</b>	extense 2. prstu
<b>Inervace</b>	nervus radialis
<b>Začátek</b>	zadní strana ulny
<b>Úpon</b>	aponeurosa ukazováku
<b>Antagonista</b>	musculus flexor digitorum superficialis, musculus flexor digitorum profundus