

Musculus extensor pollicis brevis

Začátek: radius.

Úpon: dorsální plocha proximálního článku palce.

Inervace: nervus radialis (C6–C8).

Funkce: extenze v metakarpofalangového kloubu palce.

Odkazy

Související články

- Svaly předloktí

Použitá literatura

- ČIHÁK, Radomír a Miloš GRIM. *Anatomie*. 2., uprav. a dopl. vydání. Praha : Grada Publishing, 2002. 470 s. sv. 1. ISBN 80-7169-970-5.

musculus extensor pollicis brevis

krátký natahovač palce



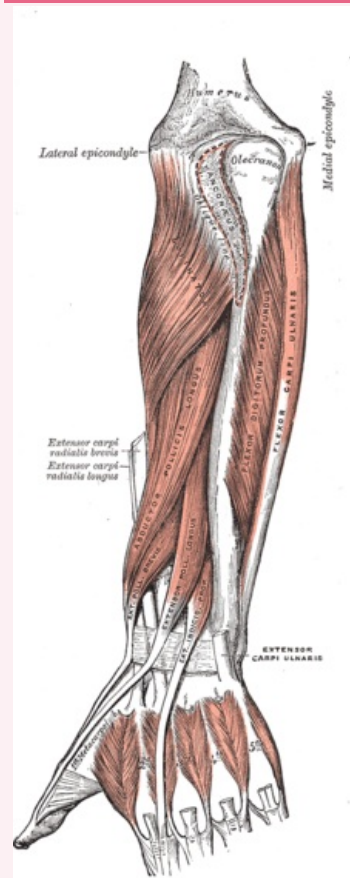

musculus extensor pollicis brevis

TA A04.6.02.050 (<https://i.faa.unifr.ch/Public/EntryPage/TA98%20Tree/Entity%20TA98%20EN/04.6.02.050%20Entity%20TA98%20EN.htm>)

Funkce extenze v metakarpofalangového kloubu palce

Inervace nervus radialis

Začátek radius

Úpon proximální článek palce