

Musculus flexor carpi radialis

Začátek: epicondylus medialis

Úpon: baze 2. a 3. metakarpu.

Inervace: nervus medianus.

Funkce:

- flexe zápěstí;
- radiální dukce;
- pomocná flexe loketního kloubu.

Odkazy

Použitá literatura

- ČIHÁK, Radomír. *Anatomie 1*. 2. vydání. Praha : Grada, 2001. 497 s. ISBN 80-7169-970-5.

musculus flexor carpi radialis

radiální ohýbač zápěstí



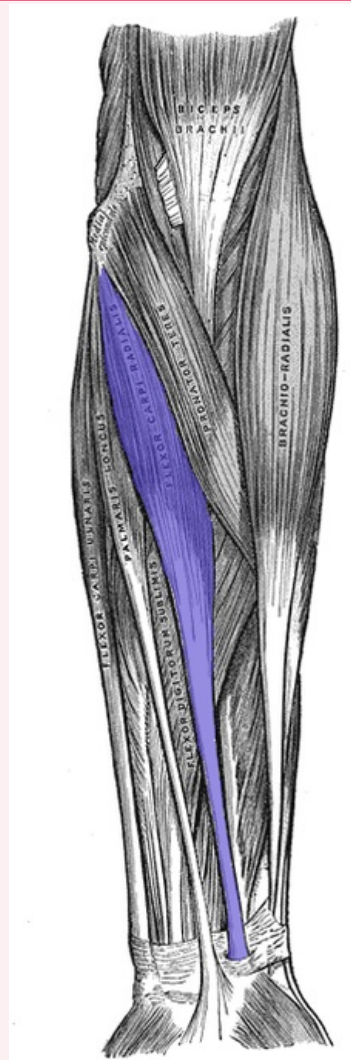

musculus flexor carpi radialis

TA A04.6.02.028 (<https://i.faa.unifr.ch/Public/EntryPage/TA98%20Tree/Entity%20TA98%20EN/04.6.02.028%20Entity%20TA98%20EN.htm>)

Funkce flexe zápěstí; radiální dukce; pomocná flexe loketního kloubu

Inervace nervus medianus

Začátek caput commune ulnare

Úpon baze 2. a 3. metakarpu