

# Musculus flexor carpi ulnaris

**Začátek:** caput humerale – **caput commune ulnare (epicondylus medialis humeri)** předloketních svalů.

caput ulnare - **olecranon ulnae**

**Úpon:** **os pisiforme** (pokračuje jako *lig. pisohamatum* na hamulus ossis hamati a *lig. pisometacarpale* na bazi 5. metakarpu).

**Inervace:** nervus ulnaris (C<sub>8</sub>–Th<sub>1</sub>).

**Funkce:** flexe zápěstí, ulnární dukce ruky

## Odkazy

### Související články

- Svaly předloktí

### Použitá literatura

- ČIHÁK, Radomír a Miloš GRIM. *Anatomie*. 2., uprav. a dopl vydání. Praha : Grada Publishing, 2002. 470 s. sv. 1. ISBN 80-7169-970-5.

## musculus flexor carpi ulnaris

vnitřní ohýbač zápěstí



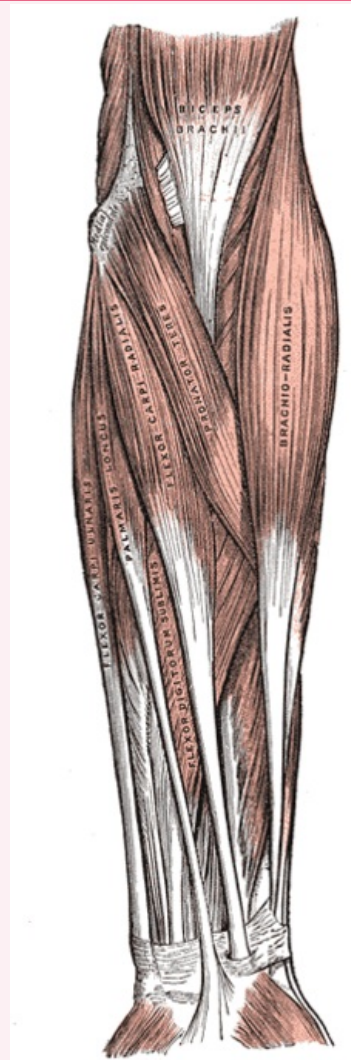

musculus flexor carpi ulnaris

<b>TA</b>	A04.6.02.030 ( <a href="https://ifaa.unifr.ch/Public/EntryPage/TA98%20Tree/Entity%20TA98%20EN/04.6.02.030%20Entity%20TA98%20EN.htm">https://ifaa.unifr.ch/Public/EntryPage/TA98%20Tree/Entity%20TA98%20EN/04.6.02.030%20Entity%20TA98%20EN.htm</a> )
<b>Funkce</b>	'flexe zápěstí, ulnární dukce ruky
<b>Inervace</b>	nervus ulnaris
<b>Začátek</b>	caput commune ulnare (epicondylus medialis humeri)předloketních svalů, olecranon ulnae
<b>Úpon</b>	os pisiforme
<b>Antagonista</b>	musculus extensor carpi radialis longus

