

Musculus flexor digitorum profundus

Začátek: přední plocha ulny.

Úpon: baze distálního článku 2.–5. prstu.

Inervace:

- nervus medianus: 2. a 3. prst;
- nervus ulnaris: 4. a 5. prst.

Funkce: flexe distálních interfalangových kloubů.

Odkazy

Použitá literatura

- ČIHÁK, Radomír. *Anatomie 1*. 2. vydání. Praha : Grada, 2001. 497 s. ISBN 80-7169-970-5.

musculus flexor digitorum profundus

hluboký ohýbač prstů



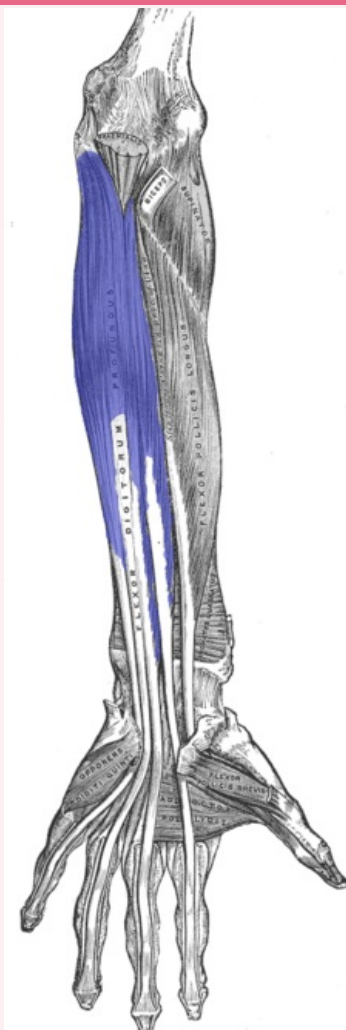

musculus flexor digitorum profundus

TA	A04.6.02.036 (https://i.faa.unifr.ch/Public/EntryPage/TA98%20Tree/Entity%20TA98%20EN/04.6.02.036%20Entity%20TA98%20EN.htm)
Funkce	flexe distálních interfalangových kloubů
Inervace	nervus medianus, nervus ulnaris
Začátek	přední plocha ulny
Úpon	baze distálního článku 2.–5. prstu