

Musculus flexor pollicis longus

Začátek: přední plocha radia.

Úpon: baze koncového článku palce.

Inervace: nervus medianus (C₆ a C₇).

Funkce: flexe v interfalangovém kloubu palce.

Odkazy

Související články

- Svaly předloktí

Použitá literatura

- ČIHÁK, Radomír a Miloš GRIM. *Anatomie*. 2., uprav. a dopl vydání. Praha : Grada Publishing, 2002. 470 s. sv. 1. ISBN 80-7169-970-5.

musculus flexor pollicis longus

dlouhý ohýbač palce



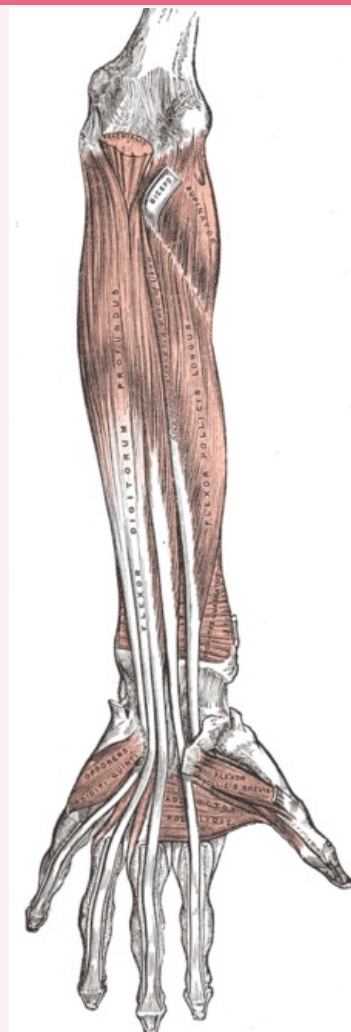

musculus flexor pollicis longus

TA	A04.6.02.037 (http://ifaa.unifr.ch/Public/EntryPage/TA98%20Tree/Entity%20TA98%20EN/04.6.02.037%20Entity%20TA98%20EN.htm)
Funkce	flexe v interfalangovém kloubu palce
Inervace	nervus medianus
Začátek	přední plocha radia
Úpon	baze koncového článku palce
Antagonista	musculus extensor pollicis longus