

Musculus gemellus inferior

Začátek: tuber ischiadicum.

Úpon: fossa trochanterica.

Inervace: plexus sacralis (L₄–S_{1–2}).

Funkce: zevní rotace, abdukce v kyčelním kloubu.

Odkazy

Použitá literatura

- ČIHÁK, Radomír. *Anatomie 1*. 2. vydání. Praha : Grada, 2001. 497 s. ISBN 80-7169-970-5.
- VIGUÉ, Jordi. *Atlas lidského těla*. 3. vydání. Čestlice : Rebo, 2007. ISBN 978-80-7234-881-7.

musculus gemellus inferior

dolní zdvojený (dvojitý) sval



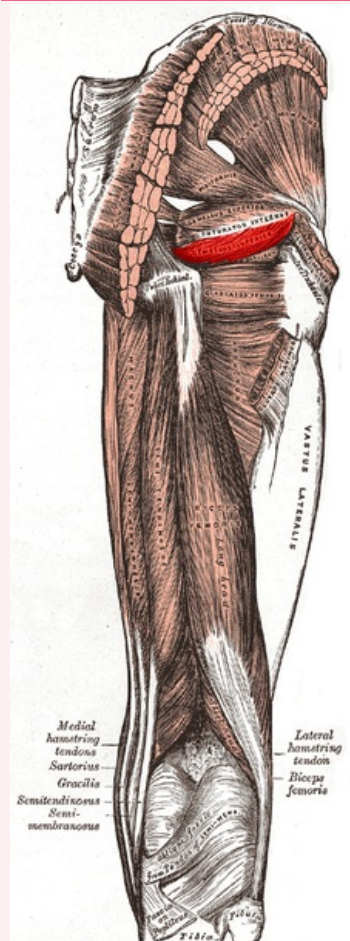

musculus gemellus inferior

TA A04.7.02.014 (<https://ifaa.unifr.ch/Public/EntryPage/TA98%20Tree/Entity%20TA98%20EN/04.7.02.014%20Entity%20TA98%20EN.htm>)

Funkce zevní rotace, abdukce v kyčelním kloubu

Inervace plexus sacralis

Začátek tuber ischiadicum

Úpon fossa trochanterica