

Musculus infraspinatus

Začátek: fossa infraspinata scapulae.

Úpon: tuberculum majus humeri.

Inervace: nervus suprascapularis (C5, C6).

Funkce: zevní rotace, supinace, addukce paže.

Cévní zásobení: a. subscapularis, a. circumflexa humeri caudalis

Odkazy

Související články

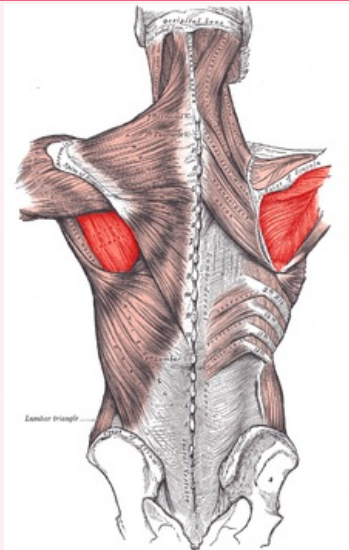
Svaly ramenní a lopatkové

Reference

Použitá literatura

- ČIHÁK, Radomír a Miloš GRIM. *Anatomie*. 2., uprav. a dopl vydání. Praha : Grada Publishing, 2002. 470 s. sv. 1. ISBN 80-7169-970-5.
- GRIM, Miloš a Rastislav DRUGA. *Základy anatomie : 1. obecná anatomie a pohybový systém*. - vydání. Galén, 2001. 159 s. s. 129. ISBN 9788072621125.

**musculus
infraspinatus**
sval podhřeбенový



musculus infraspinatus

TA	A04.6.02.008 (https://i.faa.unifr.ch/Public/EntryPage/TA98%20Tree/Entity%20TA98%20EN/04.6.02.008%20Entity%20TA98%20EN.htm)
Funkce	supinace, addukce, zevní rotace paže
Inervace	nervus suprascapularis
Začátek	fossa infraspinata scapulae
Úpon	tuberculum majus humeri