

# Musculus longissimus dorsi et cervicis

- **Začátek:** dorsum kosti křížové, **processus spinosi** bederních obratlů.
- **Úpon:** výběžky krčních, hrudních a bederních obratlů.
- **Inervace:** rami dorsales nervorum spinalium.
- **Funkce:** extenze páteře, lateroflexe.

## Odkazy

### Použitá literatura

- GRIM, Miloš a Rastislav DRUGA, et al. *Základy anatomie 1*. 1. vydání. Praha : Galén, 2001. 105 s. ISBN 80-7262-112-2.

### musculus longissimus dorsi et cervicis

dlouhý sval zádový a krční



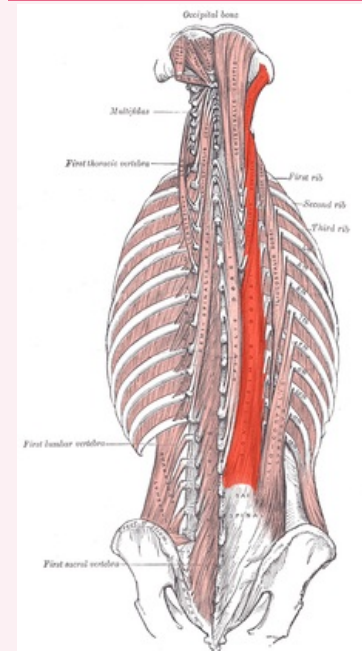

*Musculus longissimus dorsi et cervicis*

#### TA

A04.3.02.011 (<https://ifaa.unifr.ch/Public/EntryPage/TA98%20Tree/Entity%20TA98%20EN/04.3.02.011%20Entity%20TA98%20EN.htm>)

A04.3.02.013 (<https://ifaa.unifr.ch/Public/EntryPage/TA98%20Tree/Entity%20TA98%20EN/04.3.02.013%20Entity%20TA98%20EN.htm>)

**Funkce** extenze páteře, lateroflexe

**Inervace** rami dorsales nervorum spinalium

**Začátek** dorsum kosti křížové, **processus spinosi** bederních obratlů

**Úpon** výběžky krčních, hrudních a bederních obratlů