

# Musculus palmaris longus

**Začátek:** epicondylus medialis humeri

**Úpon:** retinaculum musculorum flexorum - aponeurosis palmaris

**Inervace:** nervus medianus.

**Funkce:**

- napíná palmární aponeurosu;
- pomocná flexe loketního kloubu a zápěstí.

## Odkazy

### Použitá literatura

- ČIHÁK, Radomír. *Anatomie 1*. 2. vydání. Praha : Grada, 2001. 497 s. ISBN 80-7169-970-5.

### musculus palmaris longus

dlouhý sval dlaňový



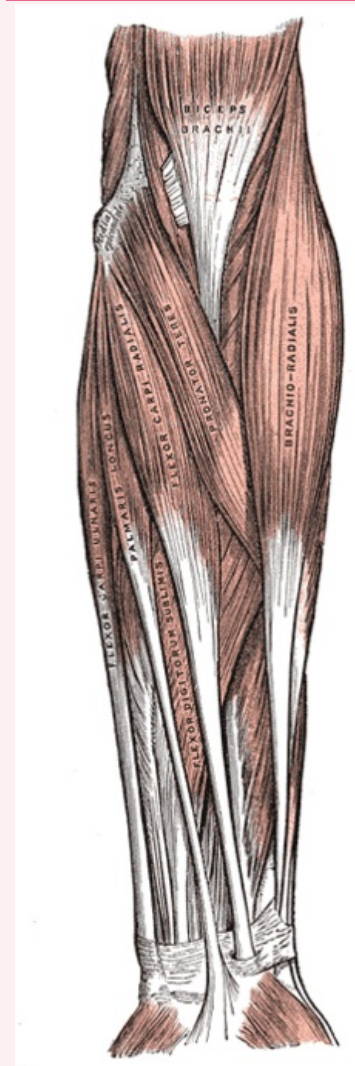

*musculus palmaris longus*

**TA** A04.6.02.029 (<https://i.faa.unifr.ch/Public/EntryPage/TA98%20Tree/Entity%20TA98%20EN/04.6.02.029%20Entity%20TA98%20EN.htm>)

**Funkce** napíná palmární aponeurosu; pomocná flexe loketního kloubu a zápěstí

**Inervace** nervus medianus

**Začátek** caput commune ulnare

**Úpon** retinaculum musculorum flexorum