

Musculus serratus posterior inferior

- **Začátek:** *processus spinosi* Th11-L2.
- **Úpon:** 4 kaudální žebra.
- **Inervace:** *nn. intercostales*.
- **Funkce:** fixace a sklon kaudálních žebér, pomocný sval výdechový.

Odkazy

Použitá literatura

- GRIM, Miloš a Rastislav DRUGA, et al. *Základy anatomie 1*. 1. vydání. Praha : Galén, 2001. 105 s. ISBN 80-7262-112-2.

musculus serratus posterior inferior

sval pilovitý zadní dolní



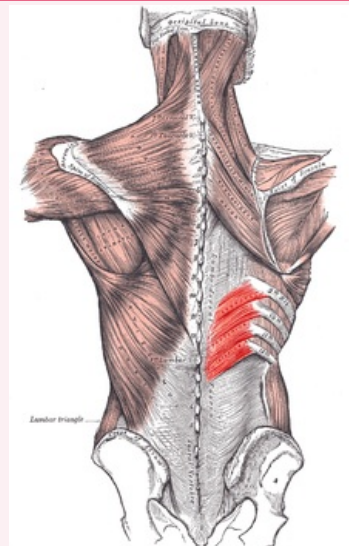

Musculus serratus posterior inferior

TA A04.3.01.010 (<https://i.faa.unifr.ch/Public/EntryPage/TA98%20Tree/Entity%20TA98%20EN/04.3.01.010%20Entity%20TA98%20EN.htm>)

Funkce fixace a sklon kaudálních žebér, pomocný sval výdechový

Inervace *nn. intercostales*

Začátek *processus spinosi* Th11-L2

Úpon 4 kaudální žebra