

Musculus subscapularis

Začátek: facies anterior scapulae.

Úpon: tuberculum minus humeri.

Inervace: nervus subscapularis (C5, C6).

Funkce: vnitřní rotace humeru.

Cévní zásobení: a. subscapularis, a. circumflexa scapulae

Odkazy

Související články

Svaly ramenní a lopatkové

Použitá literatura

- ČIHÁK, Radomír a Miloš GRIM. *Anatomie*. 2., uprav. a dopl vydání. Praha : Grada Publishing, 2002. 470 s. sv. 1. ISBN 80-7169-970-5.

musculus subscapularis

sval podlopatkový



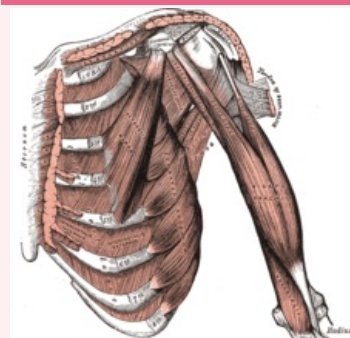

musculus subscapularis

TA A04.6.02.012 (<https://i.faa.unifr.ch/Public/EntryPage/TA98%20Tree/Entity%20TA98%20EN/04.6.02.012%20Entity%20TA98%20EN.htm>)

Funkce vnitřní rotace humeru

Inervace nervus subscapularis

Začátek facies anterior
scapulae

Úpon tuberculum minus
humeri