

Musculus supinator

Začátek:

- epicondylus lateralis humeri;
- ligamentum collaterale radiale;
- ligamentum anulare radii;
- část ulny.

Úpon: přední plocha radia (proximálně a laterálně od tuberositas pronatoria).

Inervace: nervus radialis (ramus profundus).

Funkce: supinace předloktí.

Odkazy

Použitá literatura

- ČIHÁK, Radomír. *Anatomie 1*. 2. vydání. Praha : Grada, 2001. 497 s. ISBN 80-7169-970-5.

musculus supinator

sval supinující



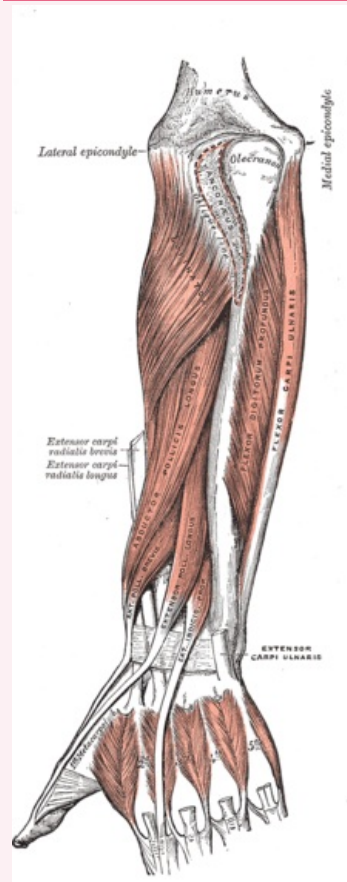

musculus supinator

TA A04.6.02.048 (<https://i.faa.unifr.ch/Public/EntryPage/TA98%20Tree/Entity%20TA98%20EN/04.6.02.048%20Entity%20TA98%20EN.htm>)

Funkce supinace radia

Inervace nervus radialis

Začátek epicondylus lateralis humeri; ligamentum collaterale radiale; ligamentum anulare radii; ulna

Úpon přední plocha radia