

Musculus triceps brachii

Začátek:

- *caput longum* – *tuberculum infraglenoidale scapulae*;
- *caput laterale* – zadní plocha *humeru*, proximálně od *sulcus nervi radialis*;
- *caput mediale* – zadní plocha *humeru*, distálně od *sulcus nervi radialis*.

Úpon: *olecranon ulnae*.

Inervace: *nervus radialis* (C₆–C₈).

Funkce: extenze loketního kloubu; *caput longum* pomáhá při dorsální flexi a addukci v ramenním kloubu.

Cévní zásobení: *a. profunda brachii (caput longum)*, *a. circumflexa humeri caudalis*, *a. subscapularis*, *a. collateralis radialis*, *a. circumflexa scapulae*, *a. collateralis ulnaris (caput mediale)*^[1]

Odkazy

Reference

1. ČIHÁK, Radomír. *Anatomie 1*. 2. vydání. Praha : Grada, 2001. 497 s. ISBN 80-7169-970-5.

musculus triceps brachii

trojhlavý sval pažní



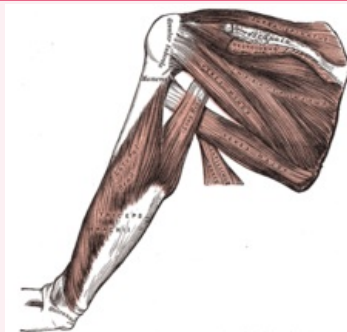

musculus triceps brachii

TA A04.6.02.019 (<https://i.faa.unifr.ch/Public/EntryPage/TA98%20Tree/Entity%20TA98%20EN/04.6.02.019%20Entity%20TA98%20EN.htm>)

Funkce extenze loketního kloubu; *caput longum* pomocná dorsální flexe a addukce v ramenním kloubu

Inervace n. radialis

Začátek *caput longum* – *tuberculum infraglenoidale scapulae*, *caput laterale* – zadní plocha *humeru* proximálně od *sulcus n. radialis*, *caput mediale* – zadní plocha *humeru* distálně od *sulcus n. radialis*

Úpon *olecranon ulnae*