

Panaricium



Hnisavý zánět měkkých tkání prstu, který se může šířit do podkoží a zasáhnout i šlachové pochvy, případně až kosti falangu. Paronychium je obdobný proces, který postihuje nehtové lůžko, vzniká v souvislosti s traumatem (vbodnutím třísky, trnu apod.).



 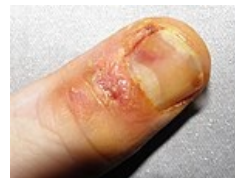 Podrobnější informace naleznete na stránce *Hnisavá onemocnění prstů a ruky*.

Odkazy

Související články

- Furunkl
- Karbunkl

Zdroj

- POVÝŠIL, Ctibor a Ivo ŠTEINER. *Obecná patologie*. 1. vydání. Praha : Galén, c2011. ISBN 978-80-7262-773-8.