

# Reflex úchopový



Úchopový reflex je zodpovědný za mimovolný úchop předmětu, který je vložen do dlaně. Reflex je fyziologicky přítomen u novorozenců a vymizí v raném dětství. U dospělých je znamením poškození prefrontální oblasti mozku.<sup>[1]</sup> Při této poruše pacient často není schopen na požádání rychle úchop uvolnit, a ani není schopen říci, proč tak učinil.<sup>[2]</sup>

► Úchopový reflex - patologický nález (Centrum elektronického vzdělávání 1.LF UK) (<https://el.lf1.cuni.cz/neuronorma/default/video/videox5.html>)



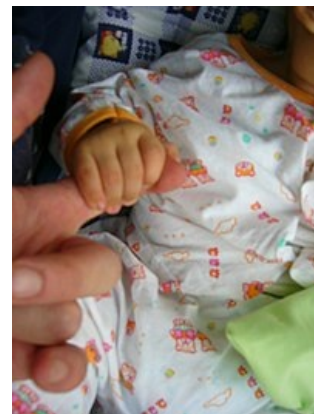

Úchopový reflex

## Odkazy

### Související články

- Neuromotorický vývoj dítěte

### Reference

1. -*Oxford reference : Grasp reflex* [online]. Oxford University Press, ©2013. [cit. 2013-04-12]. <<http://www.oxfordreference.com/view/10.1093/oi/authority.20110803095904303>>.
2. ROTH, Jan, Ondřej FIALA a Evžen RŮŽIČKA. *Neurologické vyšetření - norma* [online]. [cit. 2012-11-22]. <<https://el.lf1.cuni.cz/neurologie>>.