

Soubor:Arterial ulcer peripheral vascular disease.jpg



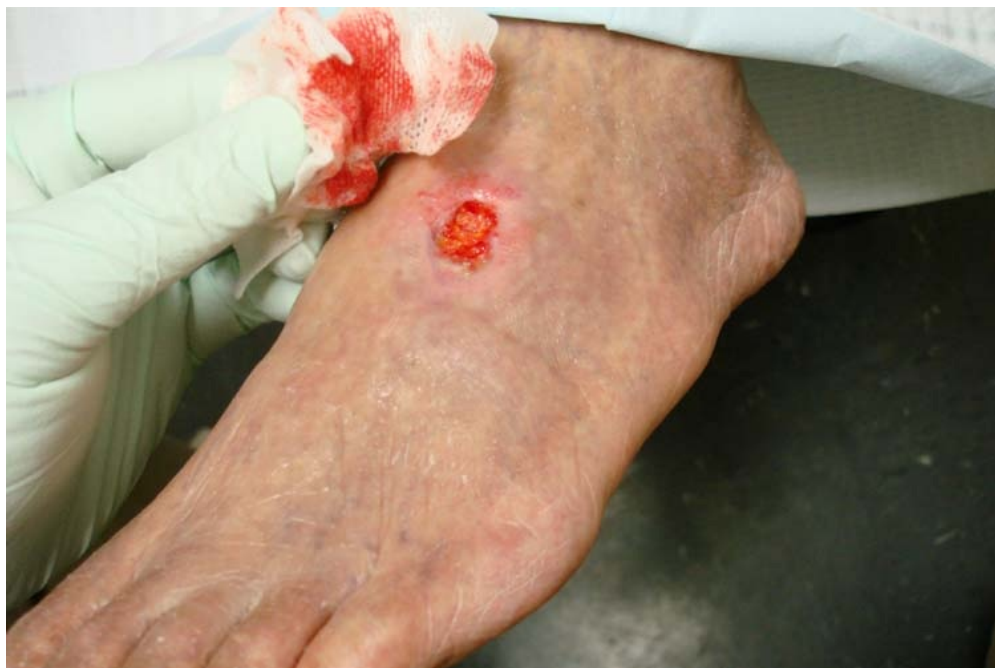

This image can contain annotations.
Move the mouse over the image to display.
No higher resolution available.

Arterial_ulcer_peripheral_vascular_disease.jpg (750 × 500 pixels, file size: 51 KB, MIME type: image/jpeg)

Popis Ulcerace na dorsu nohu u pacienta s ICHDK

Zdroj https://commons.wikimedia.org/wiki/File:Arterial_ulcer_peripheral_vascular_disease.jpg

Datum 2008-09

Autor Jonathan Moore

Licence

Tento soubor podléhá licenci Creative Commons *Uvedte původ* 3.0 Mezinárodní (<http://creativecommons.org/licenses/by/3.0/deed.cs>)
Dílo smíte:

- **Šířit** — kopírovat, distribuovat a sdělovat veřejnosti.
- **Upravovat** — pozměňovat, doplňovat, využívat celý nebo částečně v jiných dílech.
- **Využívat komerčně.**



Za těchto podmínek:

- **Uvedte původ** — Máte povinnost uvést údaje o autorovi a tímto díle způsobem, který stanovil autor nebo poskytovatel licence (ne však tak, aby vznikl dojem, že podporují vás nebo způsob, jakým dílo užíváte).

Toto shrnutí vyjadřuje v obecném jazyce základní podmínky licenčního ujednání Creative Commons (<https://creativecommons.org>), které je pro vás závazné v plném znění. Existenci zde uvedené verze licence ověřte pomocí zkoušky funkčnosti odkazu na ni (<http://creativecommons.org/licenses/by/3.0/deed.cs>).

File history

Click on a date/time to view the file as it appeared at that time.

	Date/Time	Thumbnail	Dimensions	User	Comment
current	18:37, 20 April 2010		750 × 500 (51 KB)	OK (talk contribs)	{{Soubor popis = Ulcerace na dorsu nohu u pacienta s ICHDK zdroj = http://commons.wikimedia.org/wiki/File:Arterial_ulcer_peripheral_vascular_disease.jpg datum = 2008-09 autor = Jonathan Moore licence = {{cc by 3.0}} }} [[Kategorie:vnitřní lékařst

You cannot overwrite this file.

File usage

The following file is a duplicate of this file (more details):

- Soubor:Arterial ulcer peripheral vascular disease.jpg from Wikimedia Commons

The following 2 pages use this file:

- Chronická ischemická choroba dolních končetin
- Primární a sekundární žilní městky

Metadata

This file contains additional information, probably added from the digital camera or scanner used to create or digitize it.

If the file has been modified from its original state, some details may not fully reflect the modified file.

Camera manufacturer	SONY
Camera model	DSC-W100
Exposure time	1/40 sec (0.025)
F Number	f/2.8
ISO speed rating	400
Date and time of data generation	09:47, 7 November 2006
Lens focal length	7.9 mm