

# Soubor:Atrezie duodena a pankreas annulare.JPG



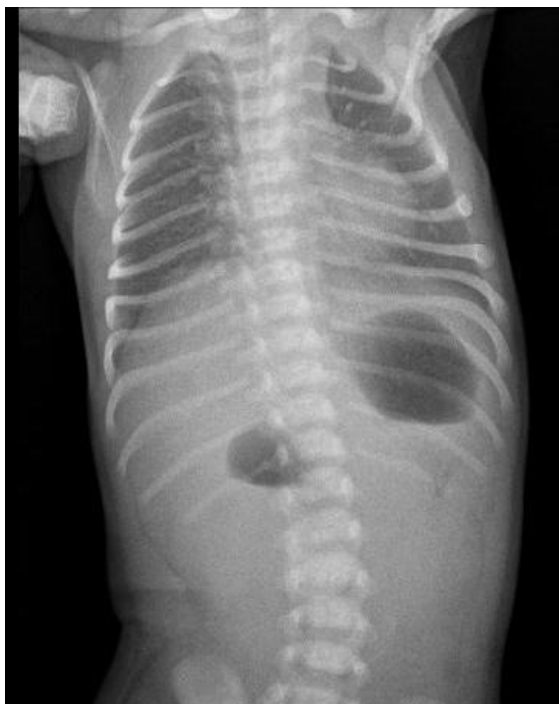

No higher resolution available.

Atrezie\_duodena\_a\_pankreas\_annulare.JPG (360 × 455 pixels, file size: 18 KB, MIME type: image/jpeg)

<b>Popis</b>	Typický obraz "double bubble" na RTG břicha ve visu u pacientky s atrézií duodena a pankreas annulare
<b>Zdroj</b>	FNM KZM
<b>Datum</b>	2017
<b>Autor</b>	FNM KZM
<b>Licence</b>	Vyhrazeno jen pro přímé užití na stránkách WikiSkripta.eu

## File history

Click on a date/time to view the file as it appeared at that time.

	Date/Time	Thumbnail	Dimensions	User	Comment
current	<b>14:12, 18 November 2017</b>		360 × 455 (18 KB)	Reichs (talk   contribs)	{{Soubor  popis = Typický obraz "double bubble" na RTG břicha ve visu u pacientky s atrézií duodena a pankreas annulare  zdroj = FNM KZM  datum = 2017  autor = FNM KZM  licence = {{WS_licence}} }} Kategorie:pediatrie Kategorie:chirurgie [[K...

You cannot overwrite this file.

## File usage

The following 3 pages use this file:

- Atrézie a stenózy tenkého střeva
- Vrozené vady gastrointestinálního traktu
- Uživatel:Josmart/Sandbox

