

Soubor:Atrezie jejuna IV. typ 2. snimek.JPG



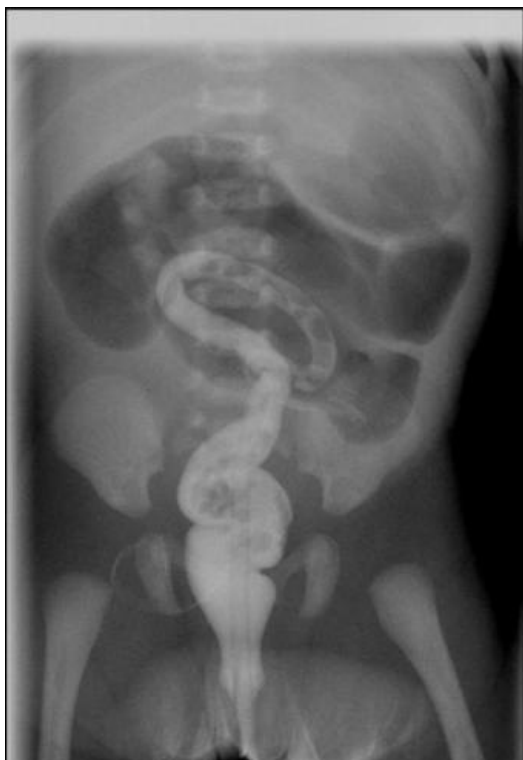

No higher resolution available.

Atrezie_jejuna_IV._typ_2._snimek.JPG (338 × 491 pixels, file size: 15 KB, MIME type: image/jpeg)

Popis	Irigografie u pacienta s atrézií jejuna IV. typu
Zdroj	FNM KZM
Datum	2016
Autor	FNM KZM
Licence	Vyhrazeno jen pro přímé užití na stránkách WikiSkripta.eu

File history

Click on a date/time to view the file as it appeared at that time.

	Date/Time	Thumbnail	Dimensions	User	Comment
current	13:49, 18 November 2017		338 × 491 (15 KB)	Reichs (talk contribs)	{{Soubor popis = Irigografie u pacienta s atrézií jejuna IV. typu zdroj = FNM KZM datum = 2016 autor = FNM KZM licence = {{WS_licence}} }} <div>Kategorie:pediatrie Kategorie:chirurgie Kategorie:Obrázky</div>

You cannot overwrite this file.

File usage

The following 2 pages use this file:

- Atrézie a stenózy tenkého střeva

- Vrozené vady gastrointestinálního traktu