

# Soubor:Img-Alveolar-lung-edema-17 icon2.jpeg



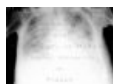

No higher resolution available.

Img-Alveolar-lung-edema-17\_icon2.jpeg (70 × 50 pixels, file size: 1 KB, MIME type: image/jpeg)

## Popis

**Popis** rtg obrázek plíce

**Zdroj** <http://atlas.mudr.org/Case-images-Alveolar-lung-edema-14>

**Datum** 2022-07-18

**Autor** <http://atlas.mudr.org/Case-images-Alveolar-lung-edema-14>

## Licence

**Tento soubor podléhá licenci Creative Commons *Uvedte původ* 4.0 Mezinárodní** (<http://creativecommons.org/licenses/by/4.0/deed.cs>)

**Dílo smíte:**

- **Šířit** — kopírovat, distribuovat a sdělovat veřejnosti.
- **Upravovat** — pozměňovat, doplňovat, využívat celý nebo částečně v jiných dílech.
- **Využívat komerčně.**



**Za těchto podmínek:**

- **Uvedte původ** — Máte povinnost uvést údaje o autorovi a tomto díle způsobem, který stanovil autor nebo poskytovatel licence (ne však tak, aby vznikl dojem, že podporují vás nebo způsob, jakým dílo užíváte).

Toto shrnutí vyjadřuje v obecném jazyce základní podmínky licenčního ujednání Creative Commons (<https://creativecommons.org>), které je pro vás závazné v plném znění. Existenci zde uvedené verze licence ověřte pomocí zkoušky funkčnosti odkazu na ni (<http://creativecommons.org/licenses/by/4.0/deed.cs>).

## File history

Click on a date/time to view the file as it appeared at that time.

	Date/Time	Thumbnail	Dimensions	User	Comment
current	<b>14:22, 18 July 2022</b>		70 × 50 (1 KB)	Vikča Peku.rom (talk   contribs)	{{Soubor  popis = rtg obrázek plíce  zdroj = <a href="http://atlas.mudr.org/Case-images-Alveolar-lung-edema-14">http://atlas.mudr.org/Case-images-Alveolar-lung-edema-14</a>  datum = 2022-07-18  autor = <a href="http://atlas.mudr.org/Case-images-Alveolar-lung-edema-14">http://atlas.mudr.org/Case-images-Alveolar-lung-edema-14</a>  licence = {{cc by 4.0}} }} Kategorie:rtg vyšetření

You cannot overwrite this file.

## File usage

The following page uses this file:

- Diagnostické metody při vyšetření srdce a velkých cév