

Stydká kost

Os pubis je složena ze tří částí:

- tělo, *corpus ossis pubis*, se nachází při symfýze a podílí se tak na ventrálním ohraničení *foramen obturatum*;
- horní rameno, *ramus superior*, spojuje symfýzu s acetabulem;
- dolní rameno, *ramus inferior*, pokračuje kaudálně od symfýzy a dorzálně a setkává se s *ramus ossis ischii*.

Struktury kosti stydké

Facies symphysialis

zdrsnatělá ploška na ventromediální straně kosti, ke které je připojena spona stydká

Symphysis pubica

jíž jsou spojeny pravostranná a levostranná kost stydká

Pecten ossi pubis

hřeben kosti stydké, kraniálně

Tuberculum pubicum

hrbolek při symfýze, zakončení hřebene stydké kosti

Sulcus obturatorius

žlábek na ramus superior, kterým probíhá stejnojmenný nerv a cévy

Crista phalica

drsná čára ventromediálně na ramus inferior, upínají se zde topořivá tělesa u obou pohlaví, u mužů je nápadnější.

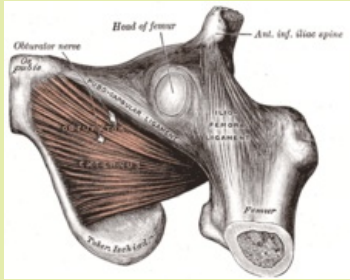
Odkazy

Související články

- Pánev
- Sedací kost
- Kost kyčelní

Použitá literatura

- PETROVICKÝ, Pavel, et al. *Anatomie s topografií a klinickými aplikacemi : Pohybové ústrojí*. 1. vydání. Martin : Osveta, 2001. 463 s. sv. 1. ISBN 80-8063-046-1.
- ČIHÁK, Radomír a Miloš GRIM. *Anatomie*. 2., uprav. a dopl. vydání. Praha : Grada Publishing, 2002. 470 s. sv. 2. ISBN 80-7169-970-5.

Os Pubis	
Kost stydká	
	
<i>Os pubis</i>	
TA	A02.5.01.301 (https://ifaa.unifr.ch/Public/EntryPage/TA98%20Tree/Entity%20TA98%20EN/02.5.01.301%20Entity%20TA98%20EN.htm)
Artikulující kosti	druhostranná os pubis, acetabulum, os ischii
Typ artikulace	symphysis pubica- chrupavčité spojení

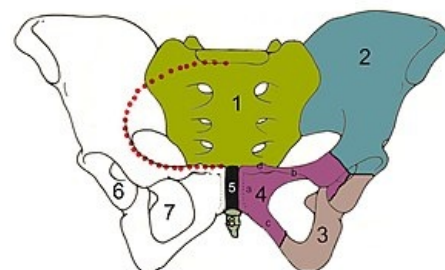

Pánevní kosti: 1 – *os sacrum*, 2 – *os ilium*, 3 – *os ischii*, 4 – *os pubis*