

Xantelasma



Nažloutlá plošná kožní prominence vyskytující se nejčastěji v oblasti horních očních víček – ***xantelasma palpebrarum***. Xantelasmata jsou způsobena nahromaděním tuku při zvýšené hladině lipidů v krvi (hyperlipoproteinemie). Mohou být i u zdravých lidí, častěji u starších.



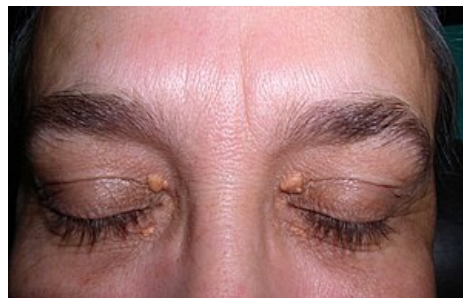

Xantelasma palpebrarum

Odkazy

Související články

- Xantom
- Poruchy lipidového metabolismu