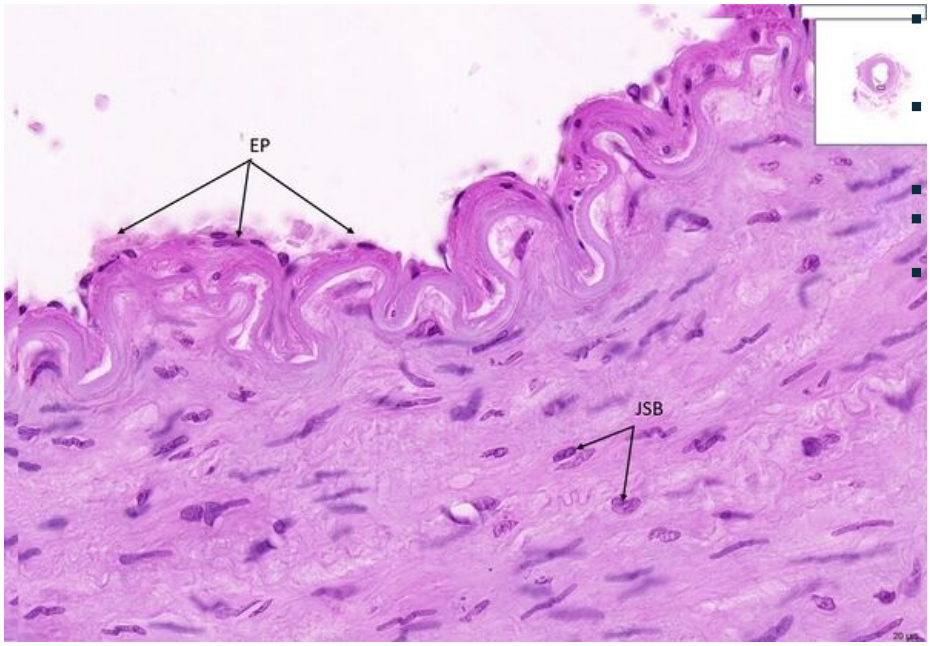
# Arterie svalová / Muscle artery - HE

## Artérie Svalová/ Muscle artery - HE 40x




- **EP** - jednovrstevný plochý epitel - endotel/ simple squamous epithelium - endothelium
- **JSB** - jádra svalových buněk/ smooth muscle cells

---

## Navigace

**Navigace: Epitely / Epithelial tissue**

← Preparát č. 20 | Seznam preparátů | Preparát č. 2 →