

Deformity nosu a nosní přepážky

Podkladem deformit nosu jsou **disproporce tvaru, velikosti a růstu** jednotlivých jeho částí. Představují jak kosmetický defekt, který může vést k sociálnímu hendikepu, tak mohou být i podkladem pro funkční poruchu.

Mohou být:

- *rodově podmíněny,*
- *vývojové,*
- *traumatické,*
- *nádorové,*
- *operační.*

Deformity zevního nosu

Při popisu je používána terminologie jako u páteře. Patří sem **rinokyfóza, rinolordóza** (sedlovitý nos) a **rinoskolióza** (esovitý nos). Dále se můžeme setkat s nosem nadměrně širokým, vysokým, dlouhým nebo úzkým.

Vlající nosní křídla mohou být během inspira nasávána a tak ho zhoršovat.

Deformity nosní přepážky

Vybočení nosní přepážky

Může být jednostranné nebo oboustranné. Vybočení v oblasti kolumely je také označováno jako **subluxatio septi nasi**. Většina deviací je způsobena traumaticky nebo disproporcionálním růstem.

Deviace se projevují nosní neprůchodností a méně často také poruchami čichu a bolestmi hlavy. V důsledku změněné dynamiky průtoku vzduchu dochází snadno k traumatizaci sliznice a jejím trofickým změnám. Tento stav může být odpovědný také za poruchu ventilace paranazálních dutin a středního ucha a může se tak podílet na mnoha patologických stavech (chrápání, sekrece, recidivující záněty,...).

Vybočení může být doprovázeno také hřebenem na přepážce (**crista septi nasi**) nebo trnem (**spina septi nasi**).



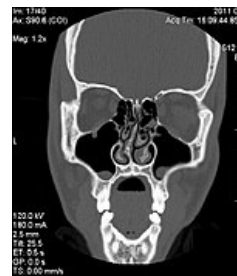

Vychýlení nosní přepážky na CT snímku

Proděravění nosní přepážky

Vyskytuje se při abúzu drog (šňupání) nebo pooperačně.

Léčba deformit

Léčba deformit je ve většině případů chirurgická.

Podle přístupu:

- zavřený přístup - pouze intranazální incize,
- otevřený přístup - také zevní incize.

Podle použité techniky:

- resekční,
- augmentační,
- remodelační.

Podle operované struktury:

- chirurgie nosního septa (septoplastika),
- chirurgie nosní chlopně,
- chirurgie nosních skořep (turbinoplastika),
- chirurgie nosní špičky,
- chirurgie baze nosního křídla,
- chirurgie kostěné a chrupavčité klenby.

Septoplastika - cílem je obnovit nosní průchodnost.

Korekční rinoplastika - úprava nosního skeletu, může být otevřená nebo zavřená.

Rekonstrukční rinoplastika - náhrada chybějící tkáně (skelet nebo měkké tkáně), využitím laloků a štěpů.



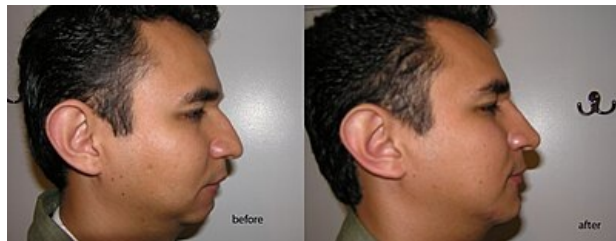

Srovnání před a po rinoplastice

Odkazy

Související články

- Dutina nosní
- Paranasální dutiny
- Rekonstrukce nosu

Použitá literatura

- HYBÁŠEK Ivan: *e Otorinolaryngologie*. VERZE I. 2019 ISSN 1803-280X