Ductus deferens (SFLT)



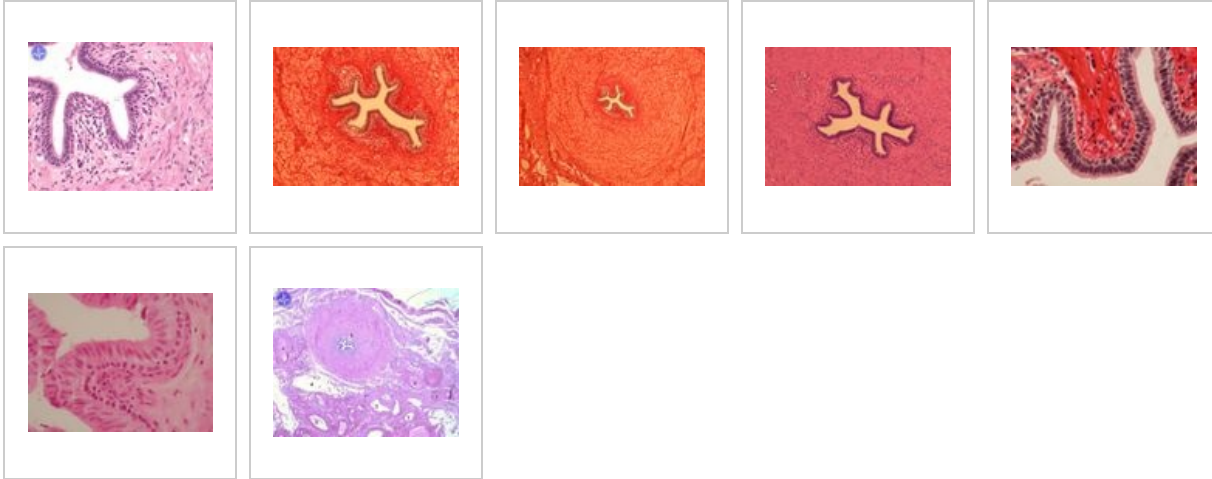

Mužský pohlavní systém

- Testis (SFLT)
- Funiculus spermaticus (SFLT)
- Ductus deferens (SFLT)
- Vesicula seminalis (SFLT)

Odkazy

- Histologický atlas (3. LF UK)