

Filatovův příznak



Jako **Filatovův příznak** se označuje erytém obličeje s cirkumorálním výbledem provázející spalovou angínu.^[1]

Odkazy

Související články

- Spála
- Angíny
- Diferenciální diagnostika povlakových angin

Reference

1. ROTTENBERG, Jan. *Diferenciální diagnostika, terapie a komplikace akutních tonzilitid* [online] . In solen.cz. *Jaro a léto v ordinaci a lékárně*. 1. vydání. Olomouc : Solen, 2010. 138 s. s. 48-57. Dostupné také z <www.solen.cz>. ISBN 978-80-87327-32-6



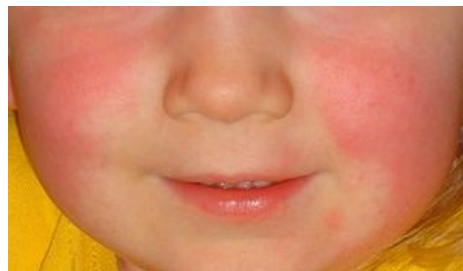

Filatovův příznak