

Incisura scapulae

Incisura scapulae je zářez v **margo superior** lopatky. Kromě samotného anatomického označení části *scapuly* se ještě jedná o **topografický útvar**.

Ohraničení

- Kraniálně: *ligamentum transversum scapulae superius*;
- Kaudálně: *incisura scapulae*.

Struktury

N. suprascapularis probíhá **pod** *ligamentum transversum scapulae*.
Arteria a vena suprascapularia probíhají **nad** *ligamentum transversum scapulae*.

Odkazy

Související články

- Vzácnější úžinové syndromy
- Scapula

Použitá literatura

- GRIM, Miloš a Rastislav DRUGA. *Základy anatomie : 5. Anatomie krajín těla*. 1. vydání. Praha : Galén, 2008. 119 s. ISBN 978-80-7262-179-8.

Incisura scapulae



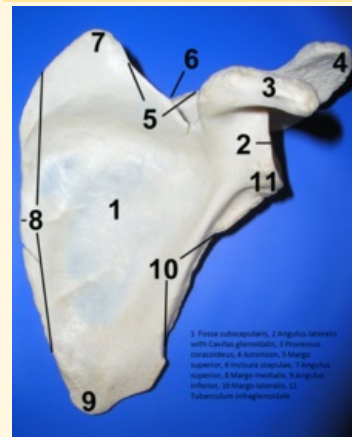

6 - Incisura scapulae

Ohraničení lig. transversum
kraniálně scapulae superius

Ohraničení incisura scapulae
kaudálně

Obsah n. suprascapularis-
pod lig.
transversum
scapulae, vasa
suprascapularia-
nad lig.
transversum
scapulae