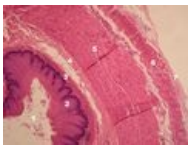
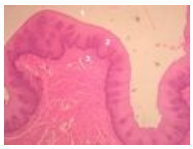
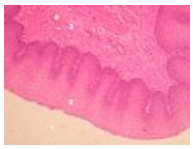
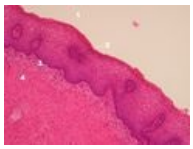
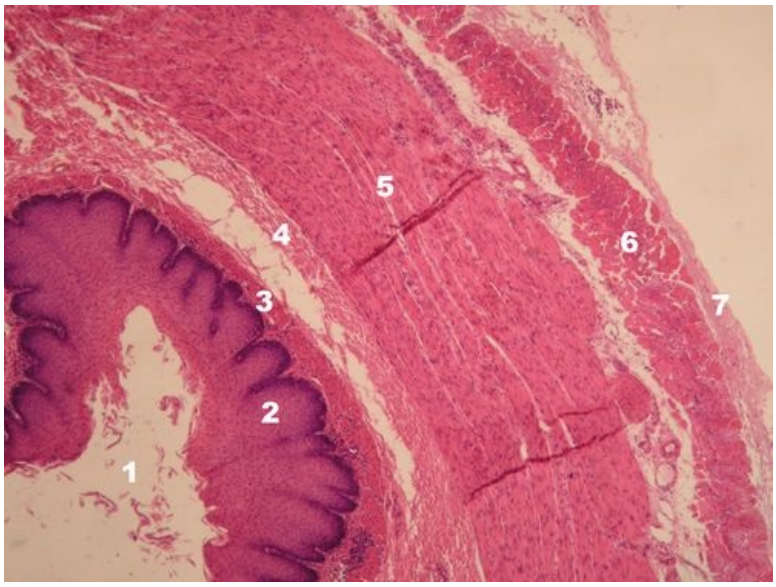
Jícen (preparát)

Přehled

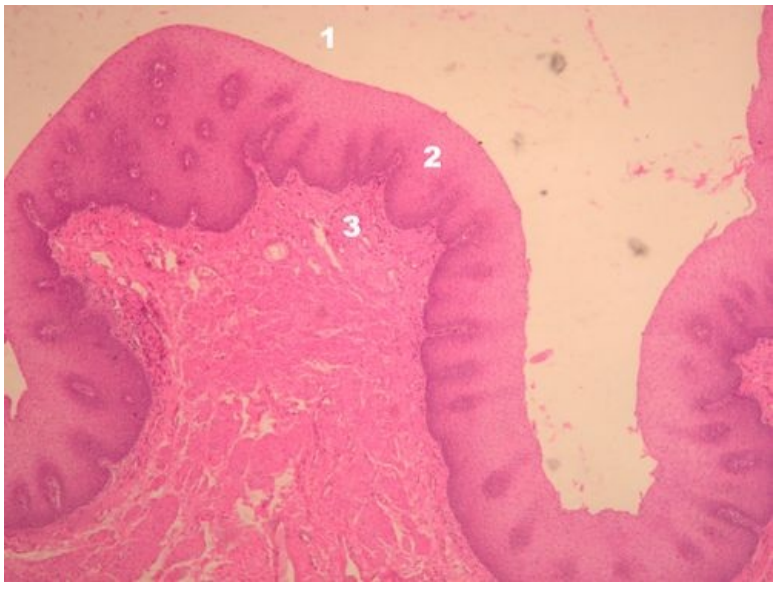
Preparát 1



Název: Jícen (HE) – vrstvy stěny

Popis: 1 - lumen, 2 -vrstevnatý dlaždicový epitel nerohovějící, 3 - lamina propria mucosae a lamina muscularis mucosae, 4 - tunica submucosa, 5 - tunica muscularis externa - svalovina vnitřní cirkulární, 6 - svalovina vnější podélná, 7 - tunica adventitia/serosa

Preparát 2

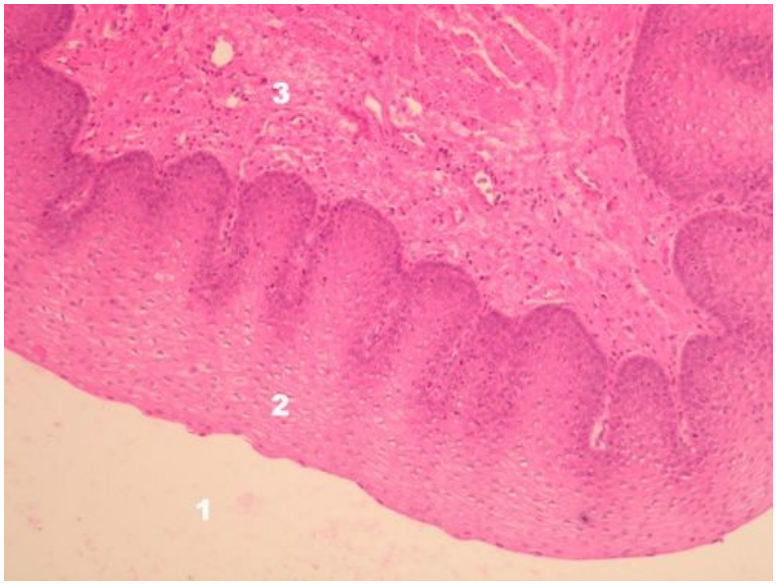


Název: Jícen (HE) - detail na epitel

Popis: Jícen má typickou stavbu trávicí trubice: tunica mucosa, tunica submucosa, tunica muscularis externa a tunica adventitia. Součástí tunica mucosa je vrstevnatý dlaždicový epitel nerohovějící - lamina epithelialis (2), lamina propria mucosae (3) a lamina muscularis mucosae

1 - lumen jícnu, 2 - epitel, 3 - lamina propria mucosae

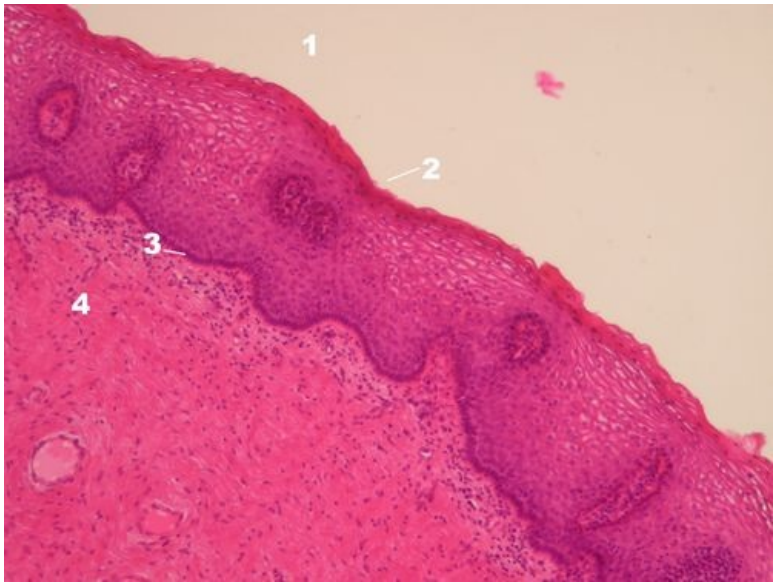
Preparát 3



Název: Jícen (HE) - detail na epitel

Popis: 1 - lumen jícnu, 2 - vrstevnatý dlaždicový epitel nerohovějící, 3 - lamina propria mucosae

Preparát 4



Název: Jícen (HE) - detail na epitel

Popis: 1 - lumen jícnu, 2 - epitel vrstevnatý dlaždicový nerohovějící - povrchová vrstva s jádry, 3 - epitel vrstevnatý dlaždicový nerohovějící - vrstva bazální, 4 - lamina propria mucosae

Epitely

- Arterie svalová (preparát)
- Ledvina (preparát)
- Štítná žláza (preparát)
- Tlusté střevo (preparát)
- Vejcovod (preparát)
- Bronchus (preparát)

- Močový měchýř (preparát)
- Kůže břicha (preparát)
- Jícen (preparát)
- Vagina (preparát)
- Plíce (preparát)
- Tenké střevo (preparát)
- Pankreas (preparát)
- Parotis (preparát)
- Submandibularis (preparát)
- Mamma lactans (preparát)
- Mamma nonlactans (preparát)
- Žaludek fundus (preparát)
- Nadledvina (preparát)

Odkazy

- Modul Buněčné základy medicíny (3. LF UK)

Související články

- Jícen

Studijní materiály k preparátu

- https://cs.wikipedia.org/wiki/Jícen (https://cs.wikipedia.org/wiki/J%C3%ADcen)