# Mamma non lactans - HE

## Mamma non lactans - HE 0,6x



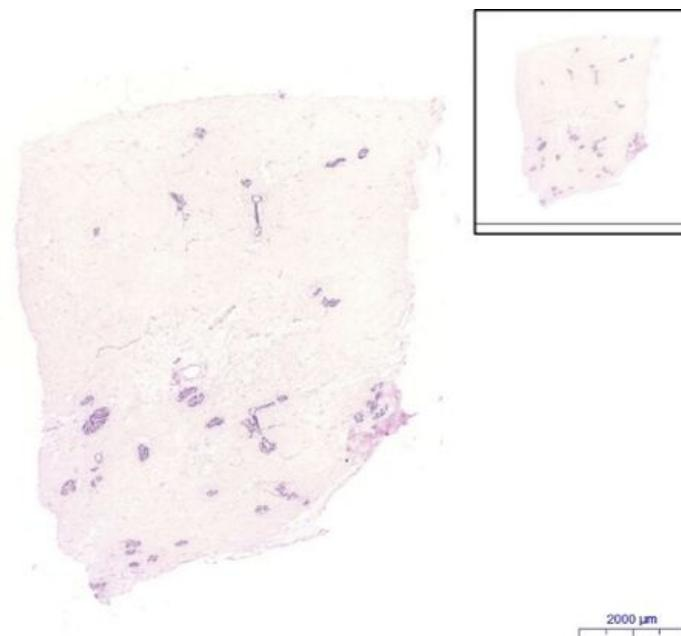

### Mamma non lactans:

- 1) L - lalůček/lobule
- 2) IAD - intralobulární ductus / intralobular duct
- 3) IAV - intralobulární vazivo / intralobular stroma
- 4) IED - interlobulární ductus / interlobular duct
- 5) IEV - interlobulární vazivo / interlobular stroma
- 6) MEB - myoepithelové buňky / myoepithelial cells
- 7) F - fibroblast

## Mamma non lactans - HE 5x



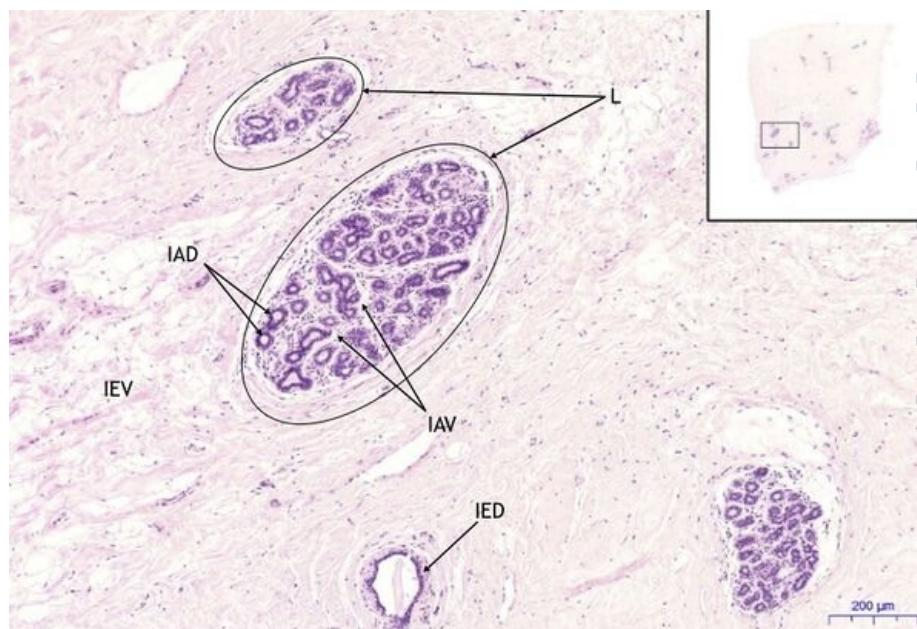

### Mamma non lactans:

- 1) L - lalůček/lobule
- 2) IAD - intralobulární ductus / intralobular duct
- 3) IAV - intralobulární vazivo / intralobular stroma
- 4) IED - interlobulární ductus / interlobular duct
- 5) IEV - interlobulární vazivo / interlobular stroma
- 6) MEB - myoepithelové buňky / myoepithelial cells
- 7) F - fibroblast

## Mamma non lactans - HE 20x

### Mamma non lactans:

- 1) L - lalůček/lobule
- 2) IAD - intralobulární ductus / intralobular duct
- 3) IAV - intralobulární vazivo / intralobular stroma
- 4) IED - interlobulární ductus / interlobular duct
- 5) IEV - interlobulární vazivo / interlobular stroma
- 6) MEB - myoepithelové buňky / myoepithelial cells
- 7) F - fibroblast



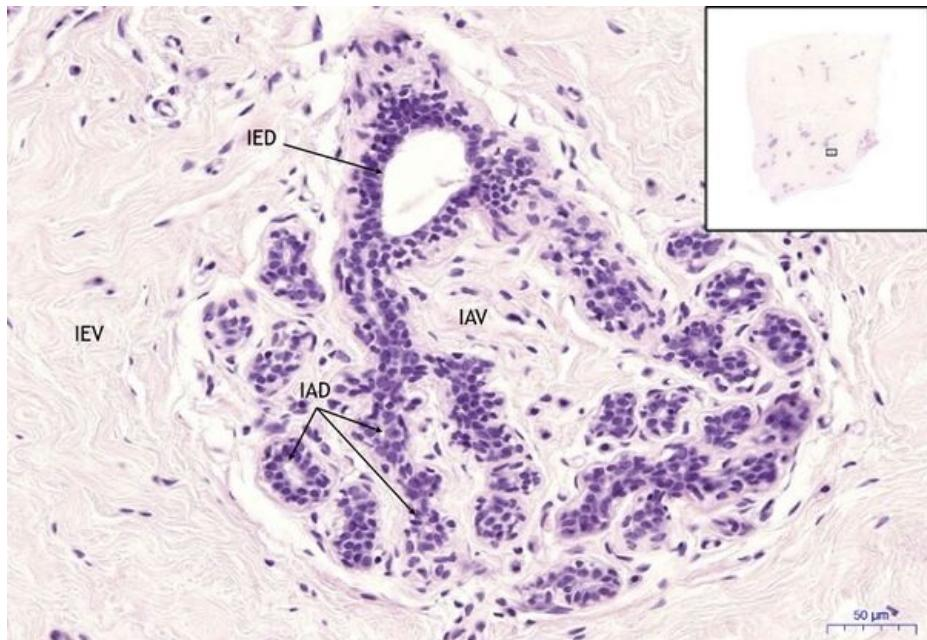

## Mamma non lactans - HE 40x



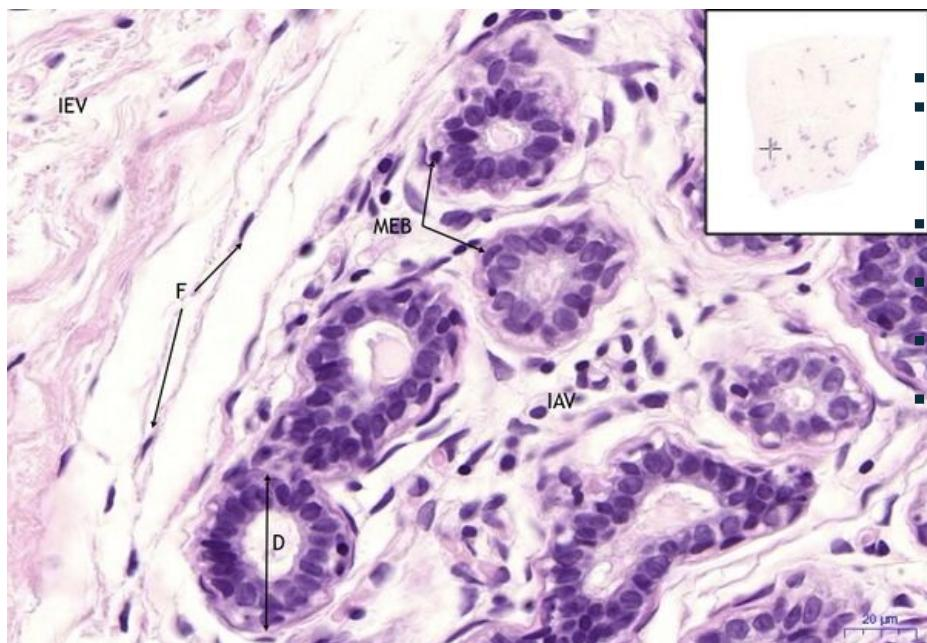

### Mamma non lactans:

- 1) L - lalůček/lobule
- 2) IAD - intralobulární ductus / intralobular duct
- 3) IAV - intralobulární vazivo / intralobular stroma
- 4) IED - interlobulární ductus / interlobular duct
- 5) IEV - interlobulární vazivo / interlobular stroma
- 6) MEB - myoepitelové buňky / myoepithelial cells
- 7) F - fibroblast

## Navigace

### Navigace: Epitely / Epithelial tissue

← Preparát č. 15 | Seznam preparátů | Preparát č. 17 →

### Navigace: Kožní systém / Skin

← Preparát K7 | Seznam preparátů | Preparát K9 →