Musculus abductor pollicis brevis

Začátek:

- tuberculum ossis scaphoidei;
- retinaculum musculorum flexorum.

Úpon:

- baze proximálního článku palce;
- sezamská kůstka palce (radiální).

Inervace:

- nervus medianus.

Funkce:

- abdukce palce (stejně jako musculus abductor pollicis longus).

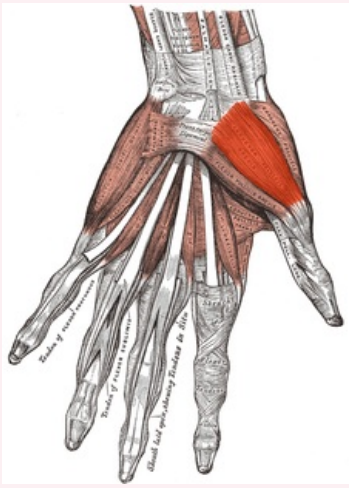
Odkazy

Použitá literatura

- ČIHÁK, Radomír. *Anatomie 1.* 2. vydání. Praha : Grada, 2001. 497 s. ISBN 80-7169-970-5.

musculus abductor pollicis brevis

krátký odtahovač palce



musculus abductor pollicis brevis

TA	A04.6.02.054 (https://ifaa.unifr.ch/Public/EntryPage/TA98%20Tree/Entity%20TA98%20EN/04.6.02.054%20Entity%20TA98%20EN.htm)
Funkce	abdukce palce
Inervace	nervus medianus
Začátek	tuberculum ossis scaphoidei;retinaculum musculorum flexorum
Úpon	baze proximálního článku palce; sezamská kůstka palce (radiální)
Antagonista	musculus adductor pollicis